

RX Hombro

Frontal

Articulación acromioclavicular

R

Acromion

Clavícula

Proceso coracoides

Cabeza humeral

Cavidad glenoidea

Cuello de la escápula

Tubérculo infraglenoideo

Húmero (cuerpo)



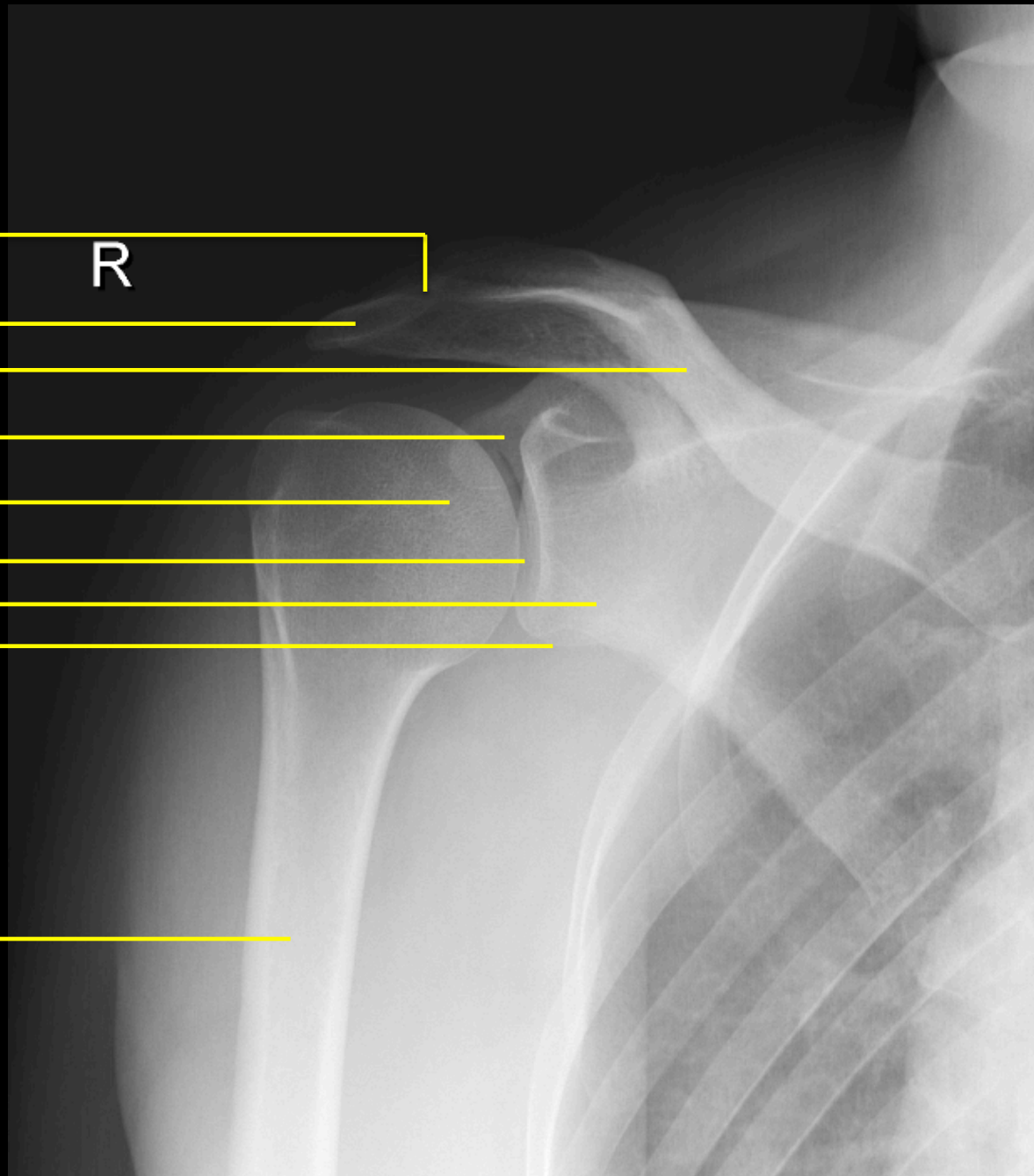

RX Hombro (Escápula)

Lateral



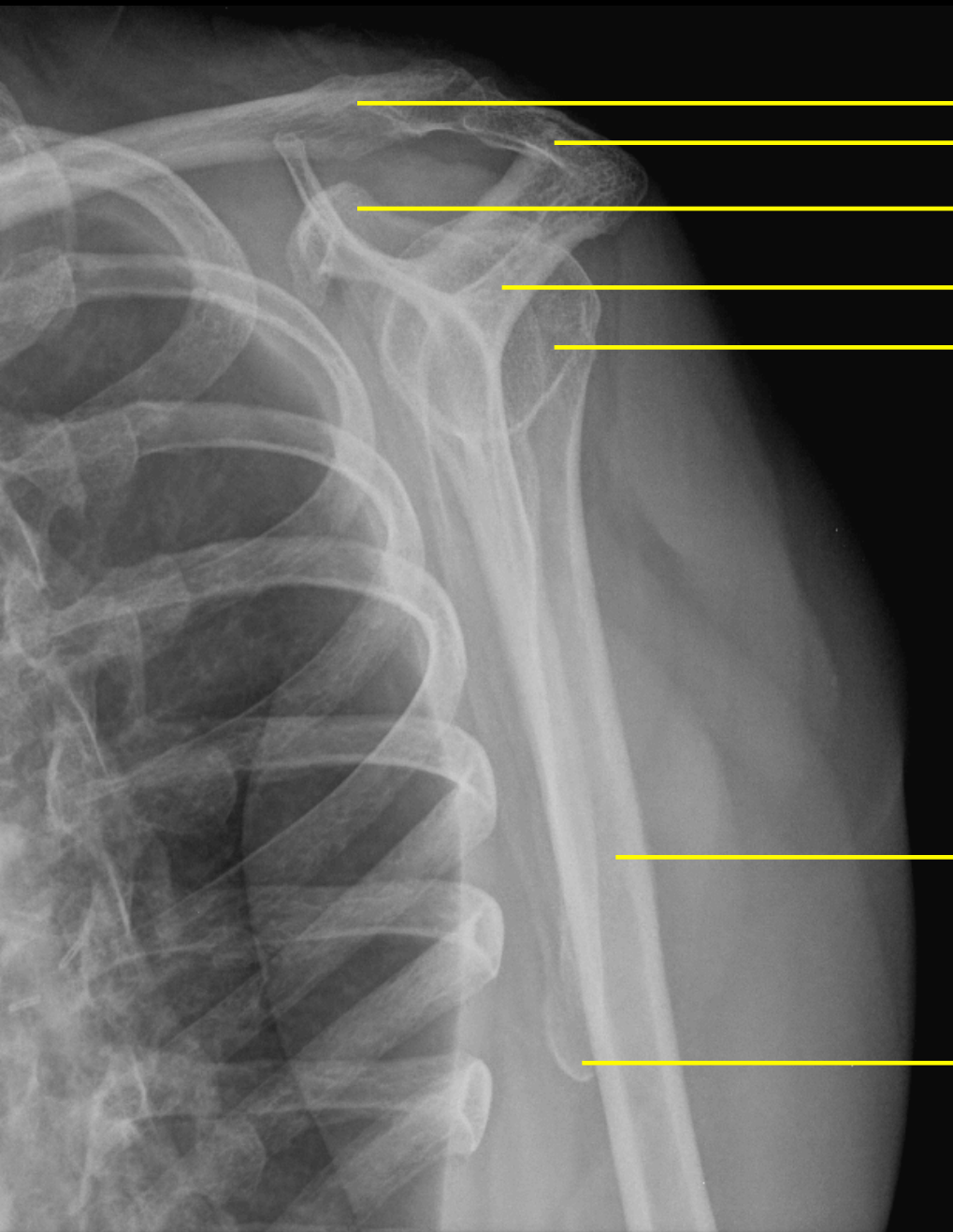

Clavícula

Acromion

Proceso coracoides

Espina de la escápula

Cabeza humeral

Húmero (diafisis)

Ángulo inferior de la escápula

RX Hombro

Axial



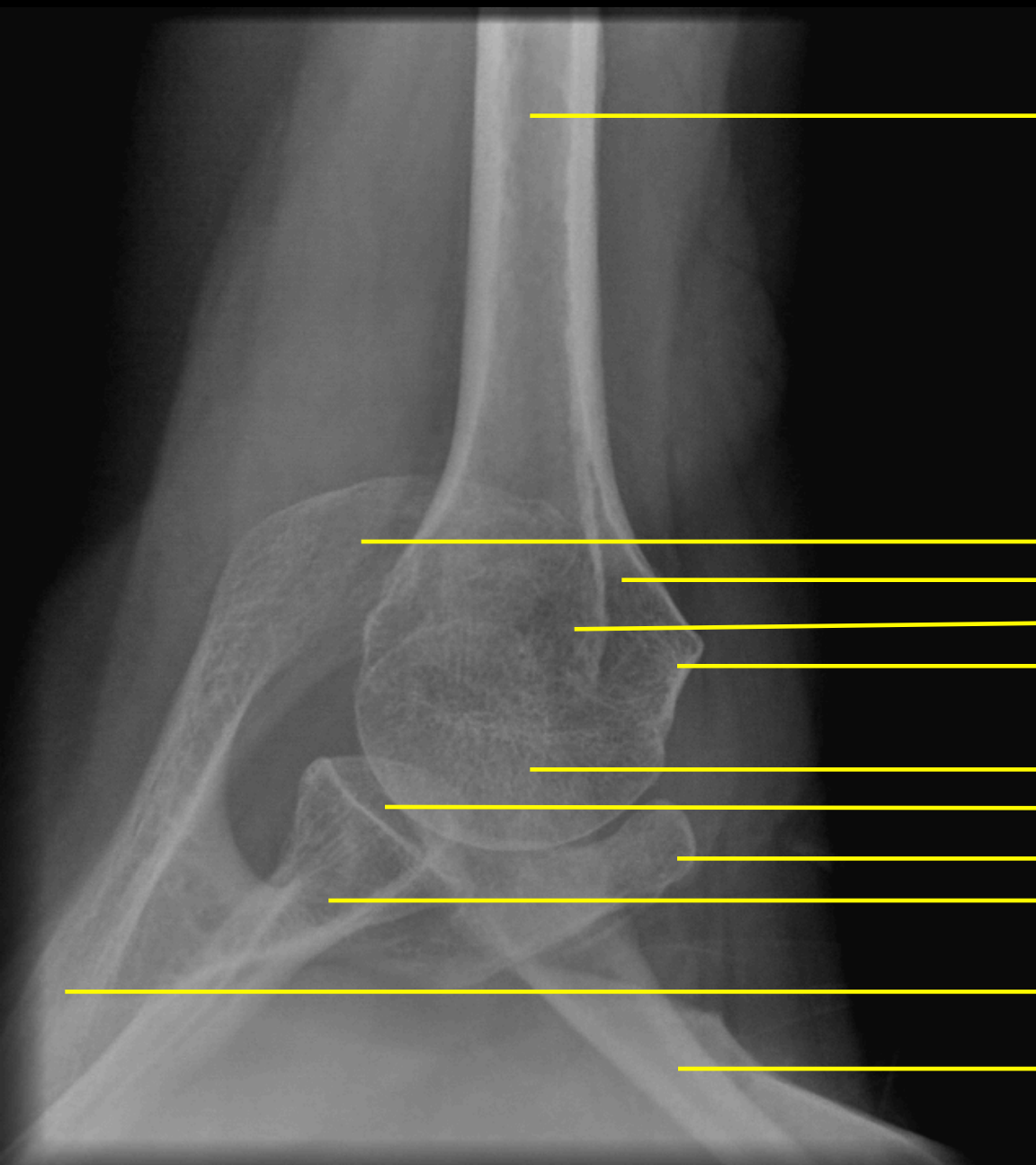

Húmero (cuerpo)

Acromion

Surco intertubercular

Tubérculo mayor del húmero

Tubérculo menor del húmero

Cabeza humeral

Cavidad glenoidea

Proceso coracoides

Cuello de la escápula

Espina de la escápula

Clavícula

RX Codo

Frontal



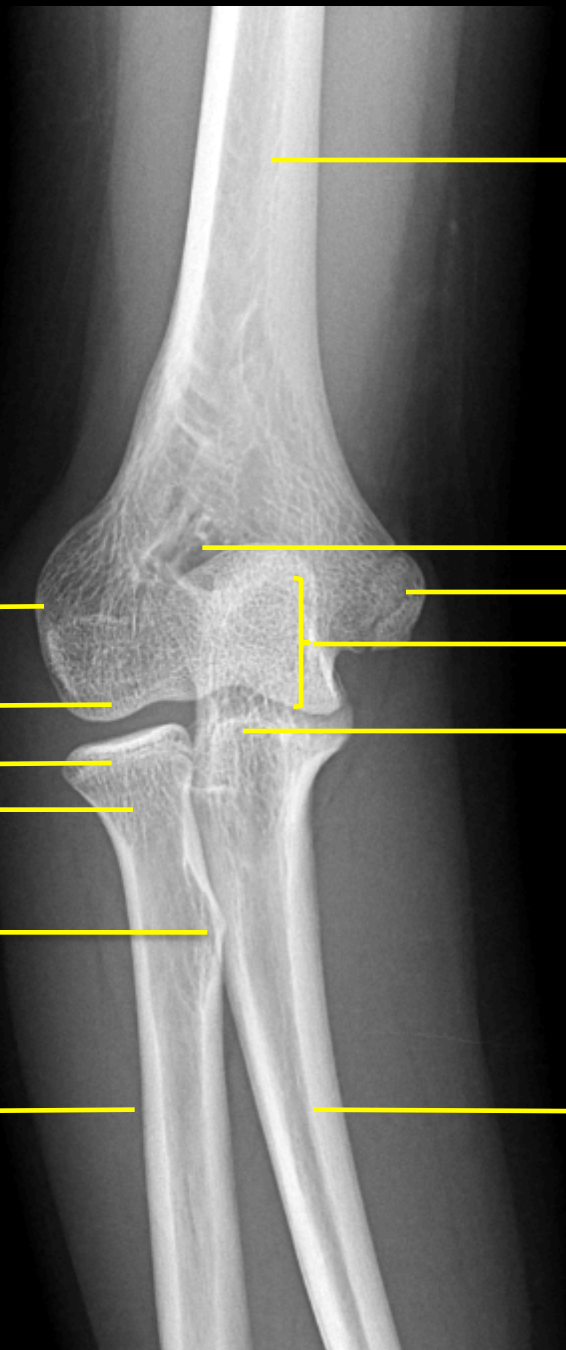

Húmero

Fosa olecraneana

Epicóndilo medial (húmero)

Tróclea/Olécranon
(superpuestos)

Proceso coronoideo

Ulna

Epicóndilo lateral (húmero)

Capítulo (húmero)

Cabeza del radio

Cuello del radio

Tuberosidad
del radio

Radio

RX Codo

Lateral



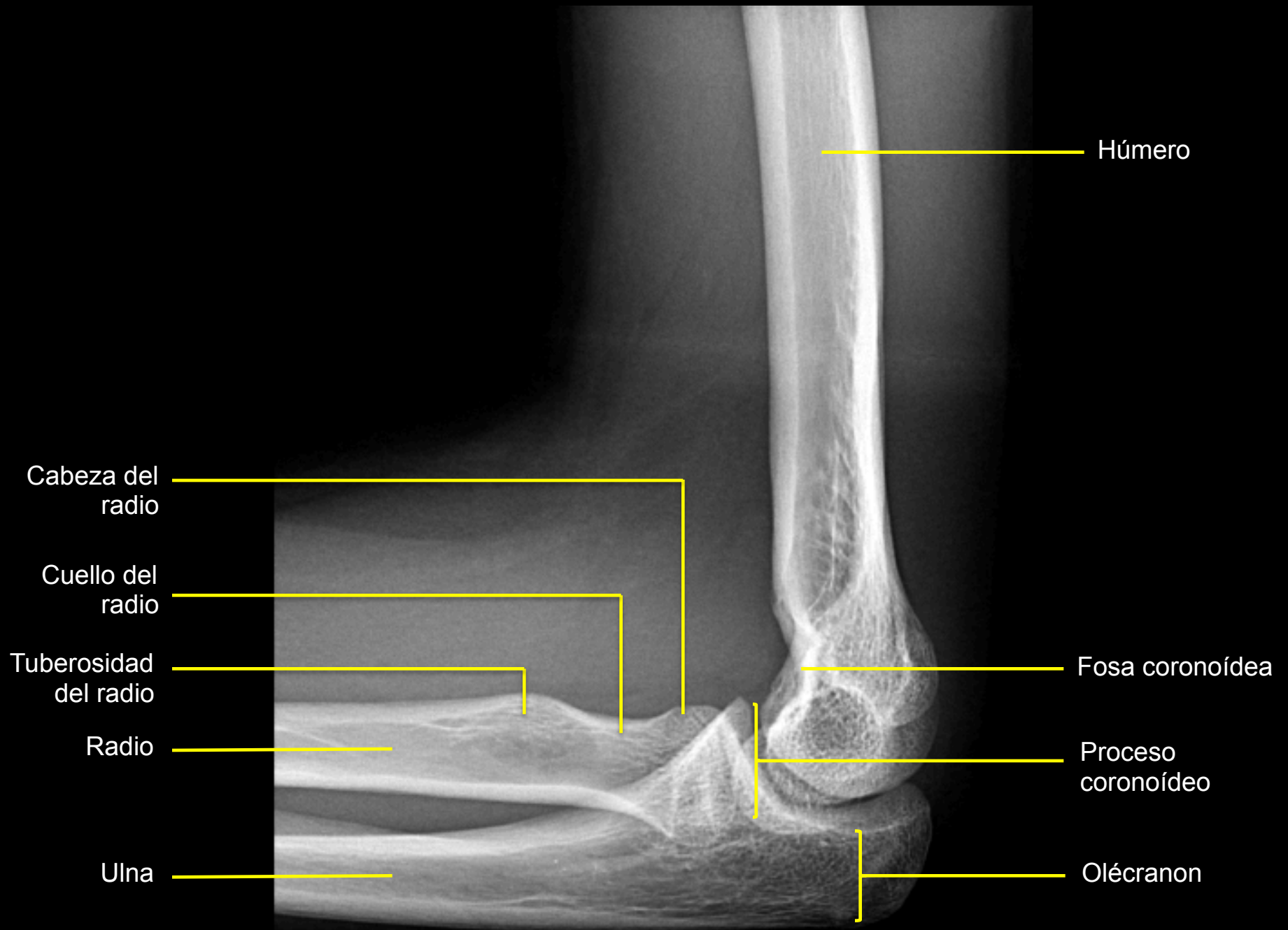

RX Mano

Frontal

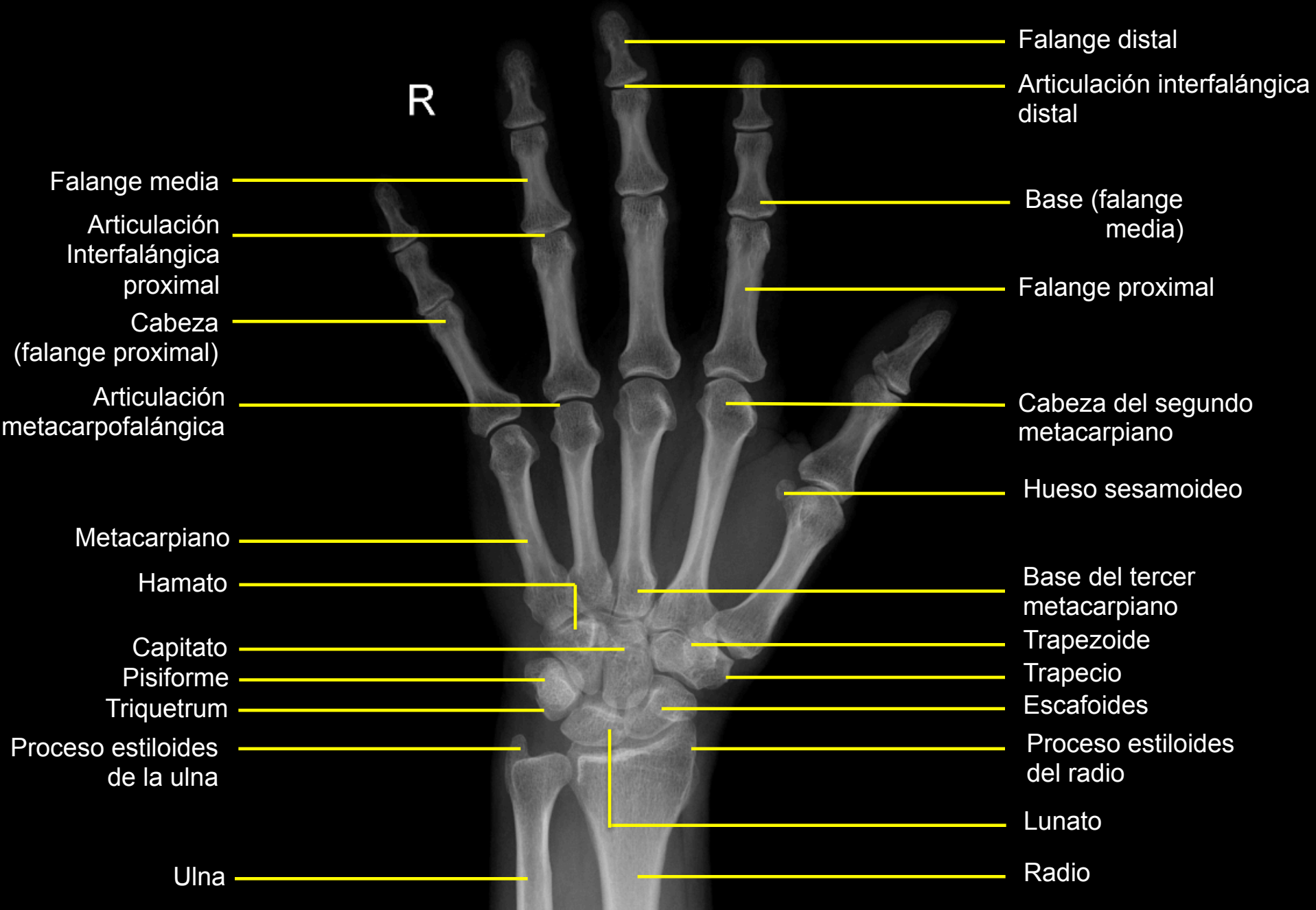

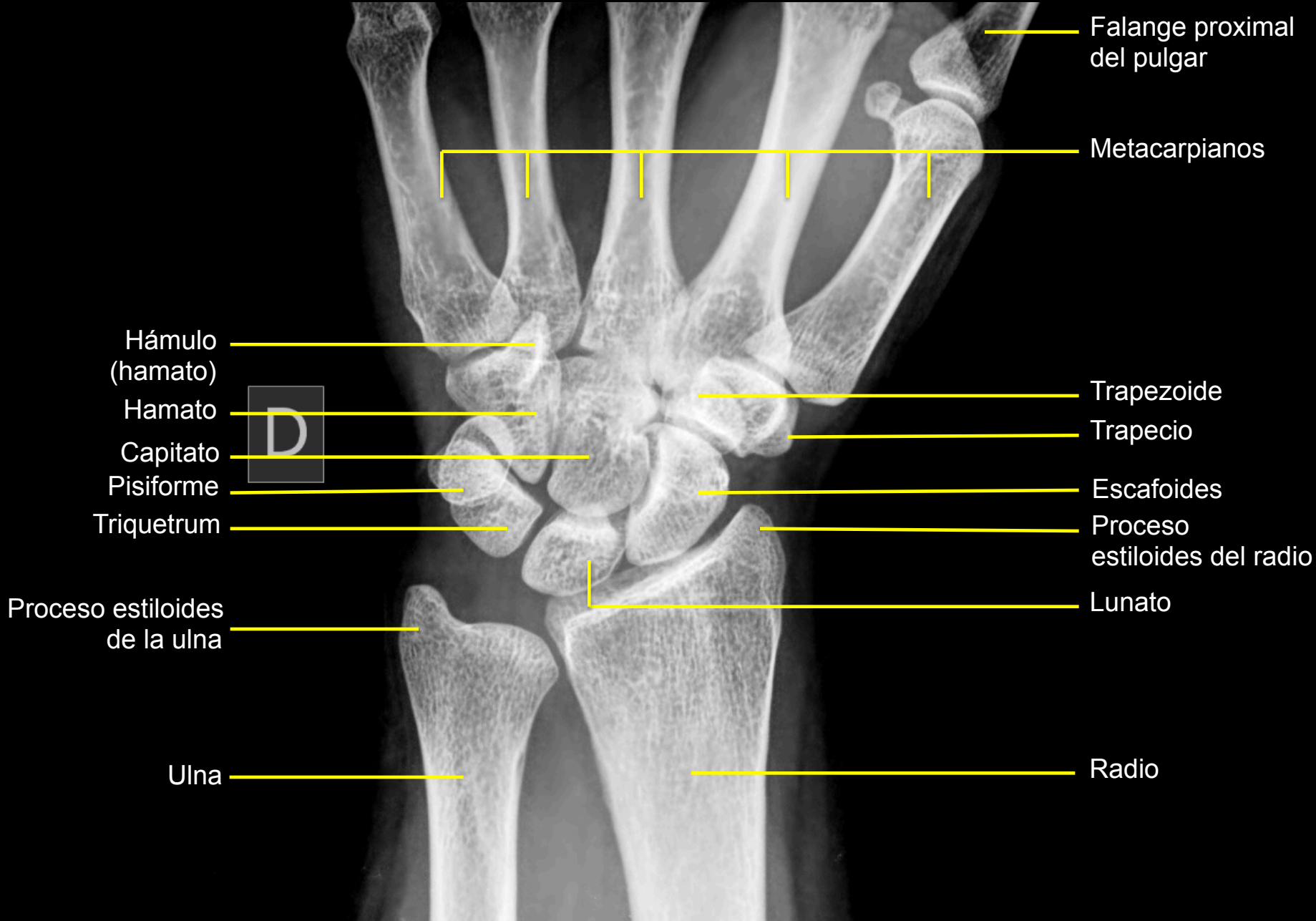

RM Hombro
(T1)

Cortes Coronales



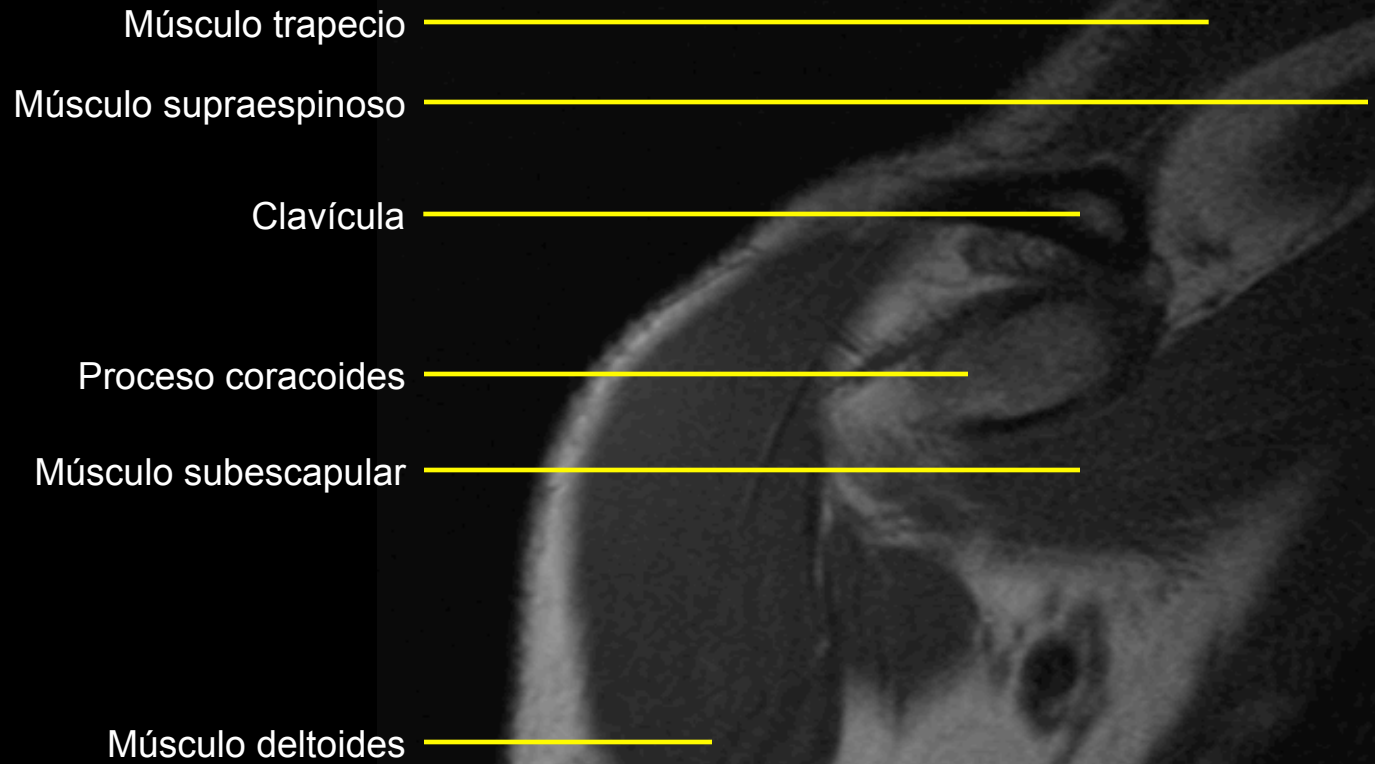

- 
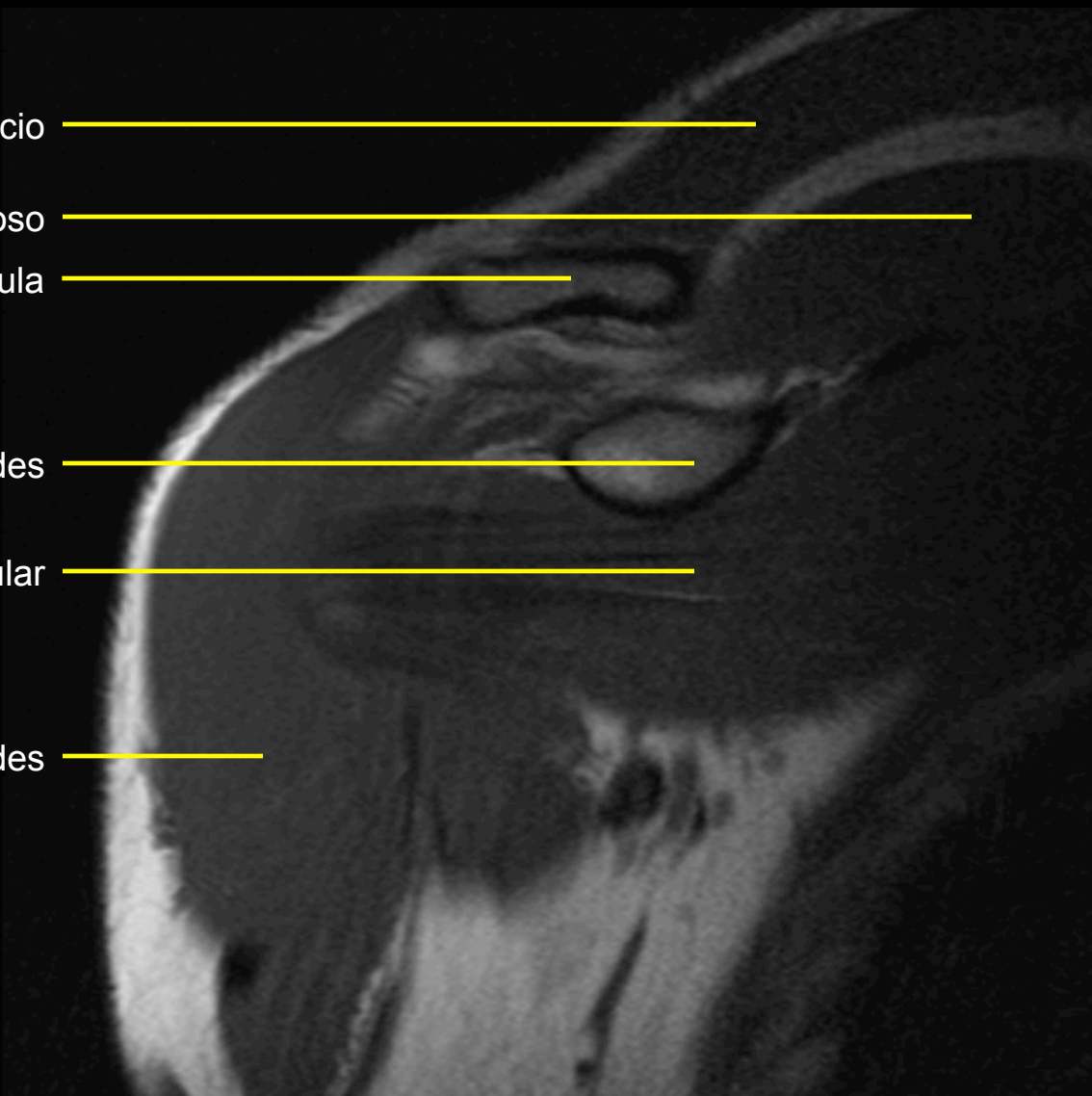

- Músculo trapecio
- Músculo supraespinoso
- Clavícula
- Proceso coracoides
- Músculo subescapular
- Músculo deltoides
- This is a grayscale MRI scan of a shoulder joint in a sagittal view. The image shows the humeral head, the glenoid cavity of the scapula, and the surrounding soft tissue structures. Several muscles are highlighted with yellow lines pointing to their respective locations: the trapezius muscle at the top, the supraspinatus muscle above the humeral head, the clavicle (collar bone) in the center, the coracoid process of the scapula below the clavicle, the subscapularis muscle below the coracoid process, and the deltoid muscle at the bottom, which is the large, rounded muscle on the side of the shoulder.



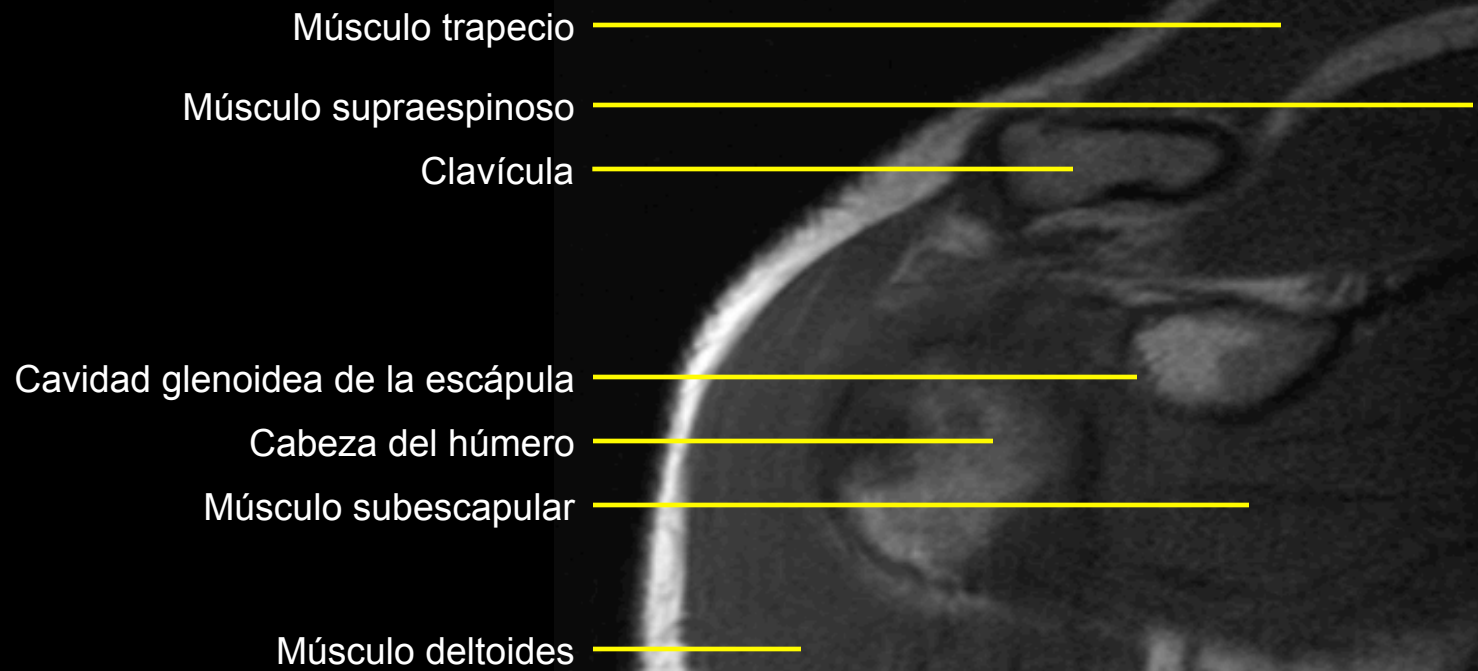

- 
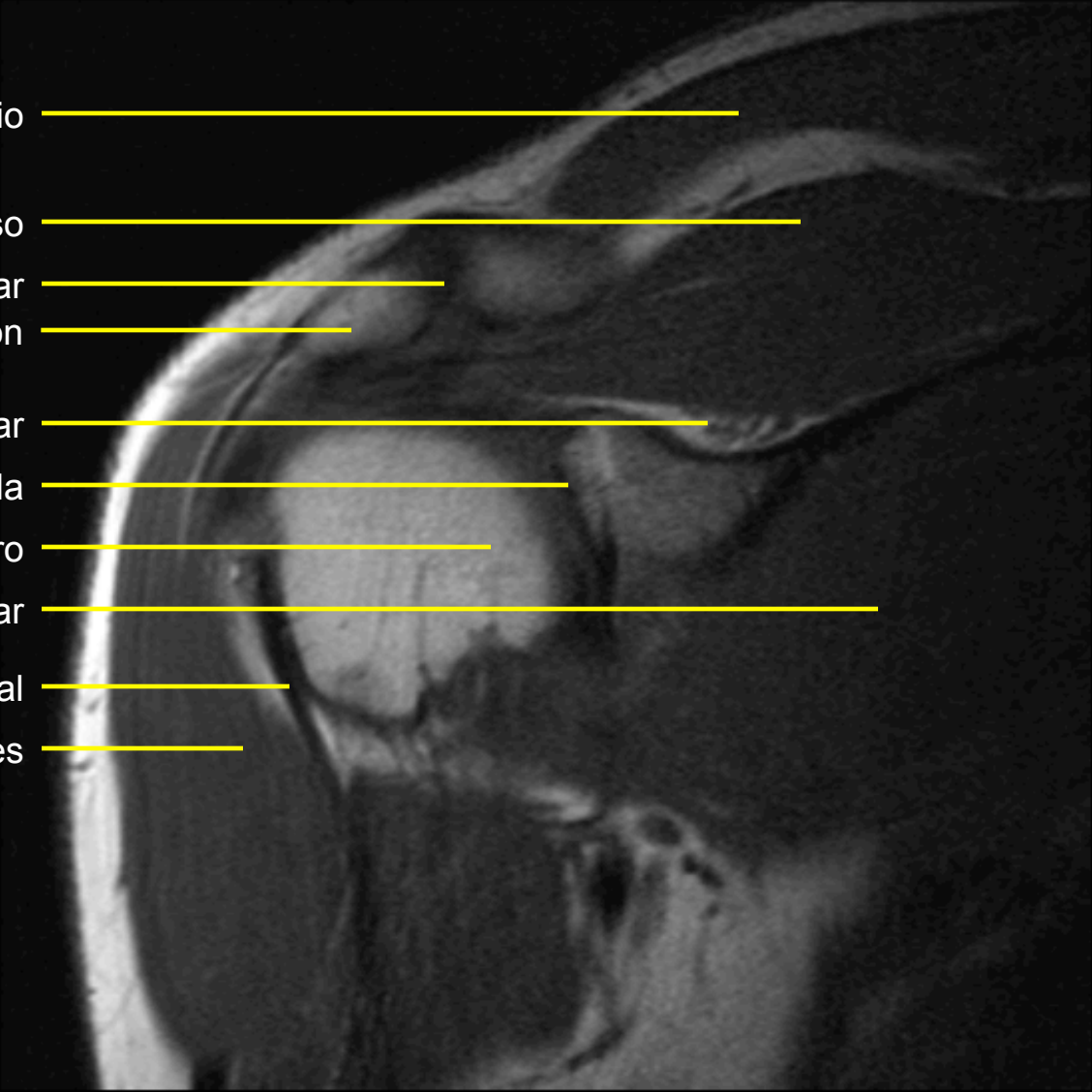

- Músculo trapecio
- Músculo supraespinoso
- Articulación acromioclavicular
- Acromion
- Paquete vasculonervioso supraescapular
- Cavidad glenoidea de la escápula
- Cabeza del húmero
- Músculo subescapular
- Tendón cabeza larga del bíceps braquial
- Músculo deltoides
- This is a grayscale MRI scan of a human shoulder in a sagittal view. The image shows the bony structures of the scapula and humerus, as well as the surrounding soft tissue, including muscles and ligaments. Yellow horizontal lines are drawn from text labels on the left to specific anatomical features on the right. The labels include: 'Músculo trapecio' (trapezius muscle), 'Músculo supraespinoso' (supraspinatus muscle), 'Articulación acromioclavicular' (acromioclavicular joint), 'Acromion' (acromion process), 'Paquete vasculonervioso supraescapular' (suprascapular neurovascular bundle), 'Cavidad glenoidea de la escápula' (glenoid cavity of the scapula), 'Cabeza del húmero' (head of the humerus), 'Músculo subescapular' (subscapularis muscle), 'Tendón cabeza larga del bíceps braquial' (long head of the biceps brachii tendon), and 'Músculo deltoides' (deltoid muscle).



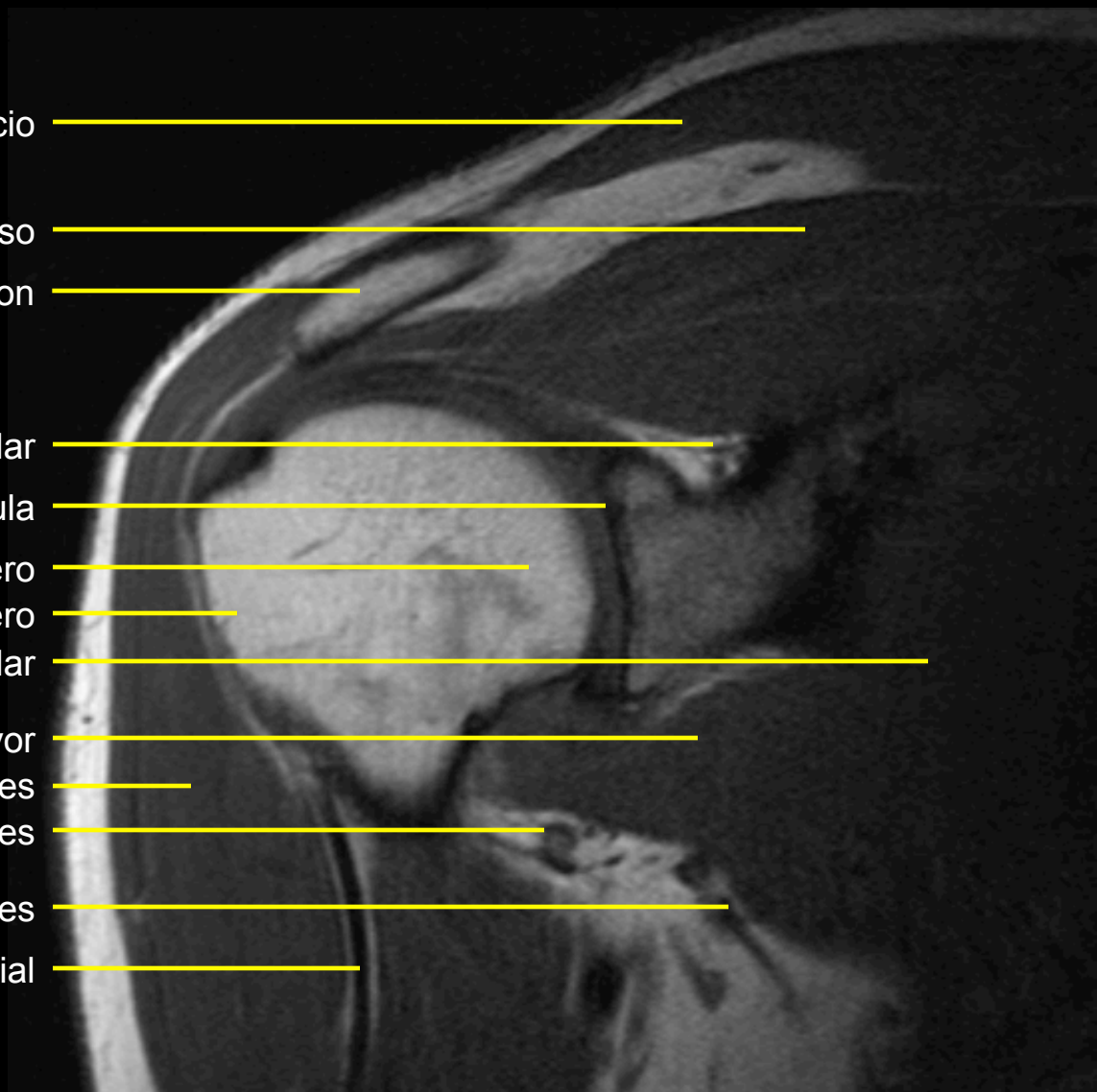

Músculo trapecio

Músculo supraespinoso

Acromion

Paquete vasculonervioso supraescapular

Cavidad glenoidea de la escápula

Cabeza del húmero

Tubérculo mayor del húmero

Músculo subescapular

Músculo redondo mayor

Músculo deltoides

Aa. y vv. circunflejas humerales posteriores

Aa. y vv. subescapulares

Tendón cabeza larga del bíceps braquial



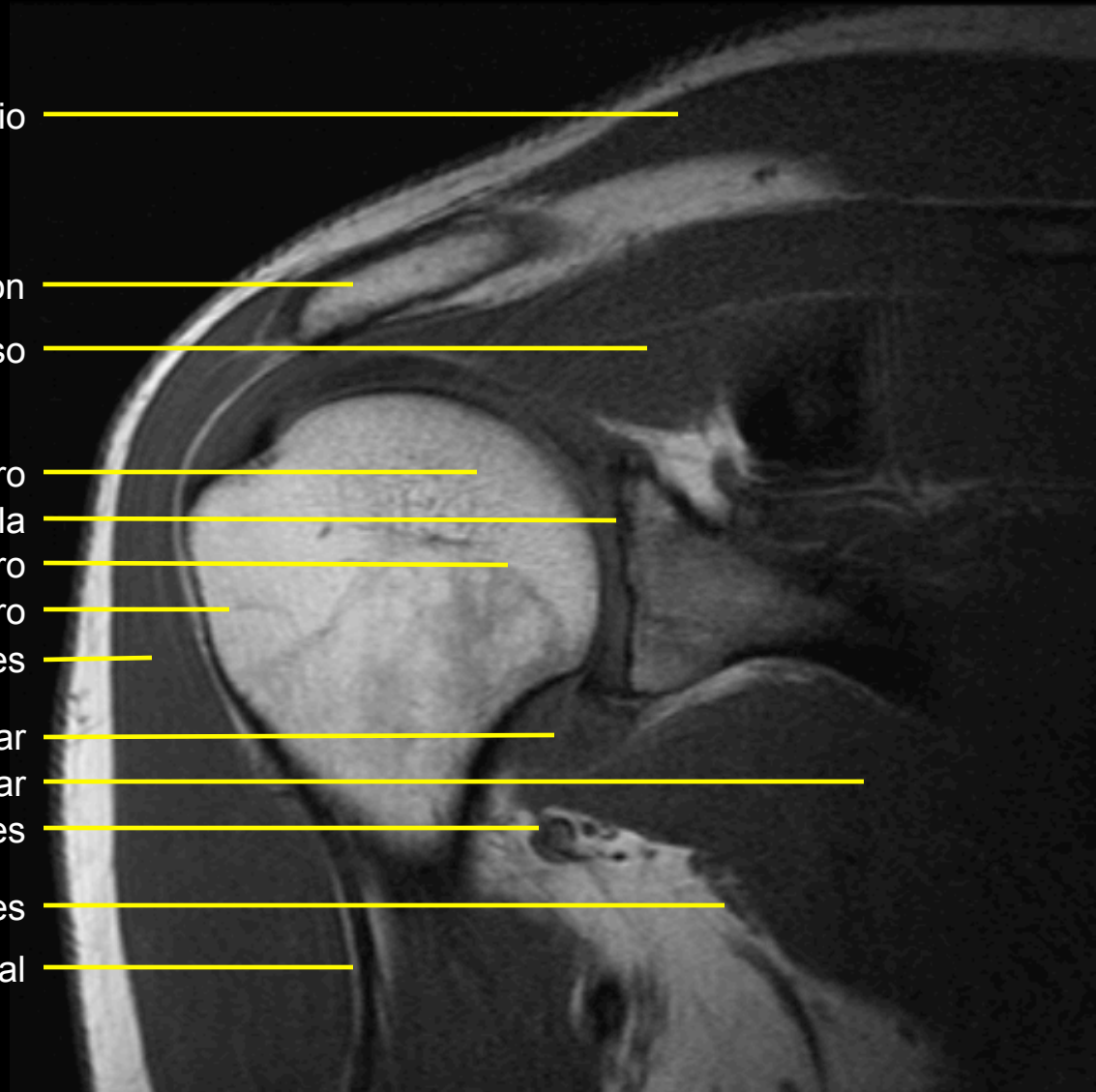

Músculo trapecio

Acromion

Músculo supraespinoso

Cabeza del húmero

Cavidad glenoidea de la escápula

Cuello del húmero

Tubérculo mayor del húmero

Músculo deltoides

Receso axilar

Músculo subescapular

Aa. y vv. circunflejas humerales posteriores

Aa. y vv. subescapulares

Tendón cabeza larga del bíceps braquial



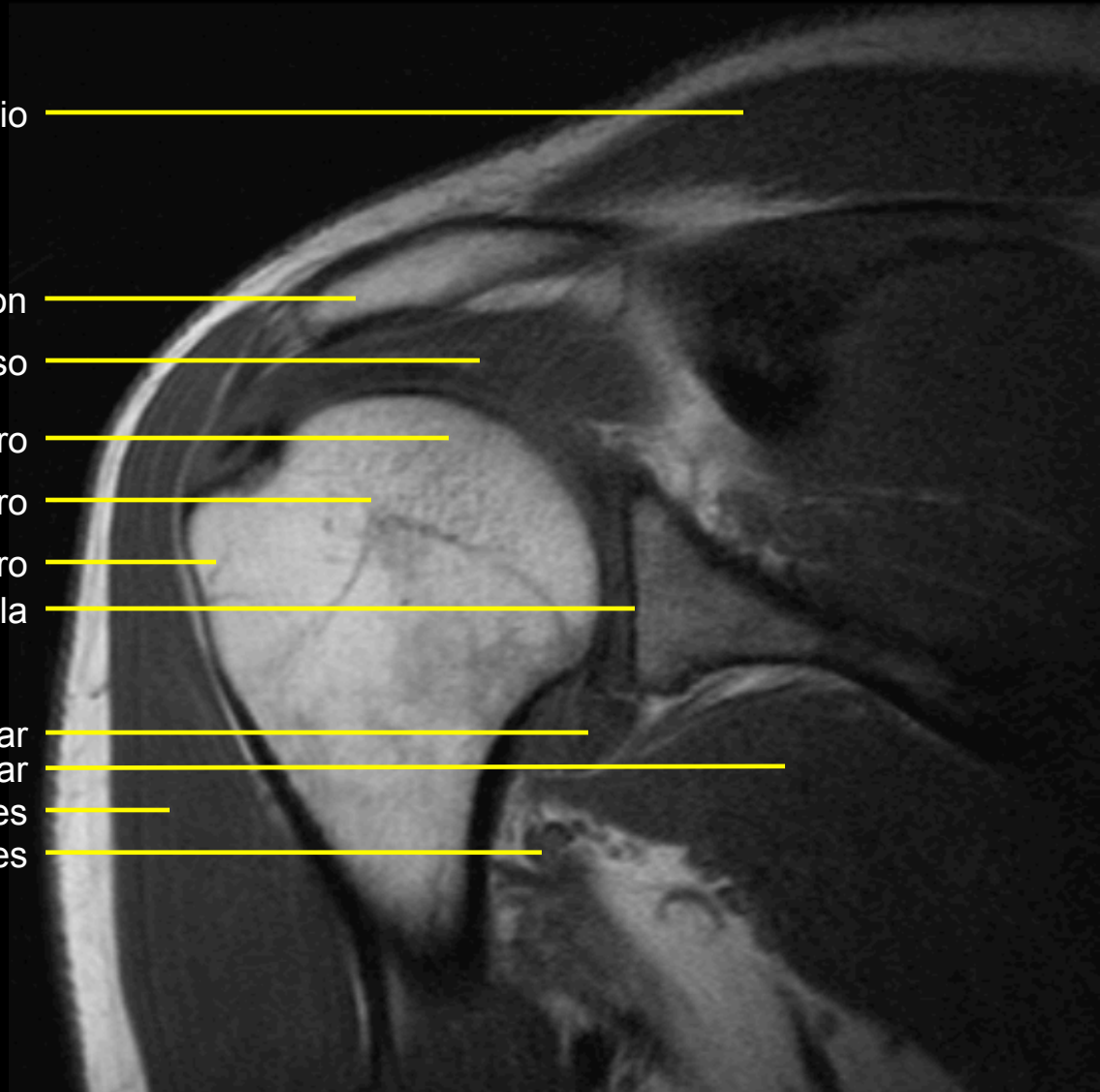

Músculo trapecio

Acromion

Músculo supraespinoso

Cabeza del húmero

Cuello del húmero

Tubérculo mayor del húmero

Cavidad glenoidea de la escápula

Receso axilar

Músculo subescapular

Músculo deltoides

Aa. y vv. circunflejas humerales posteriores



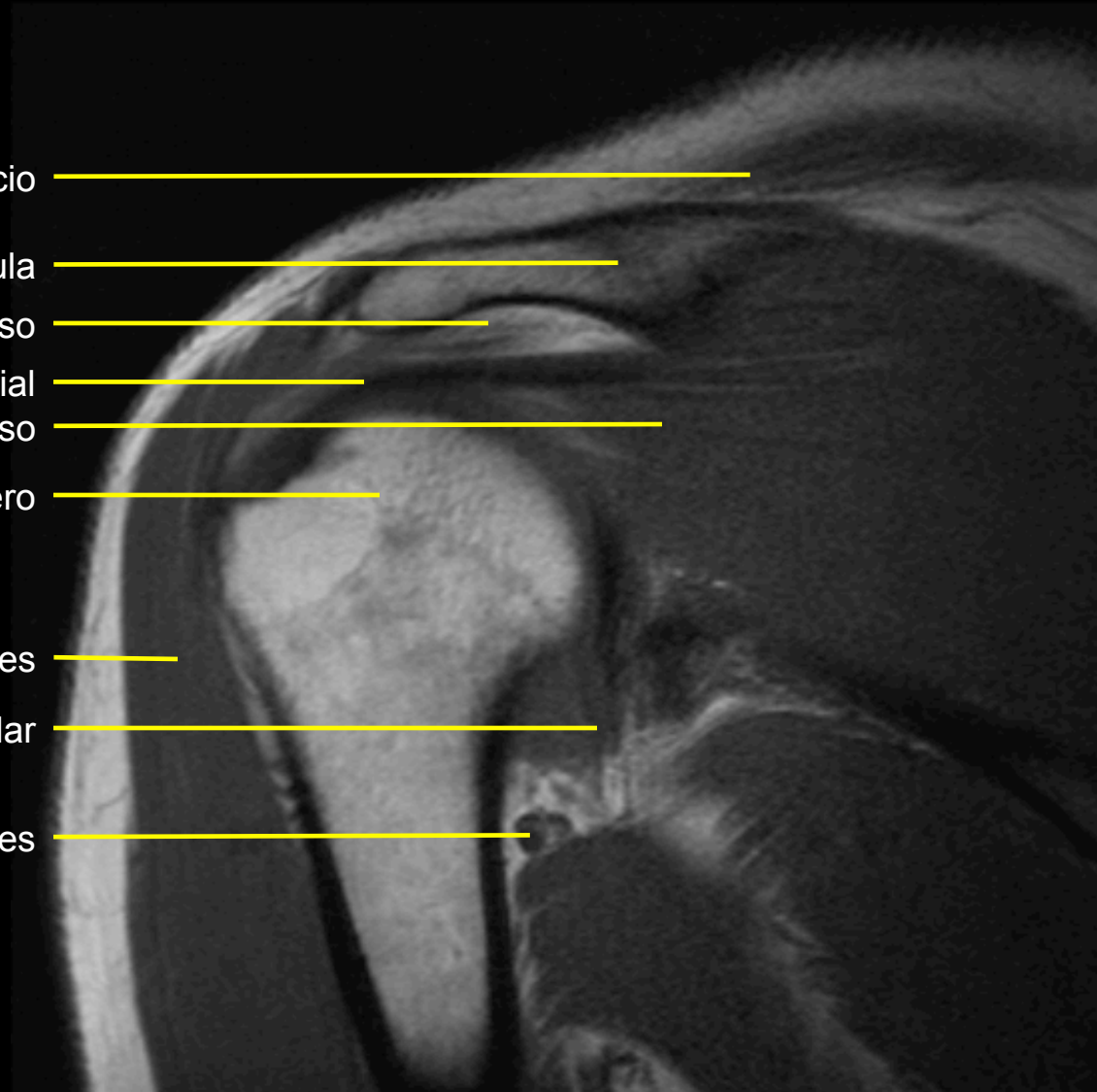

Músculo trapecio

Espina de la escápula

Músculo supraespinoso

Tendón cabeza larga del bíceps braquial

Músculo infraespinoso

Cuello del húmero

Músculo deltoides

Receso axilar

Aa. y vv. circunflejas humerales posteriores

RM Hombro
(T1)

Cortes Horizontales

Articulación acromioclavicular

Clavícula

Acromion

Músculo supraespinoso

Espina de la escápula

Músculo deltoides

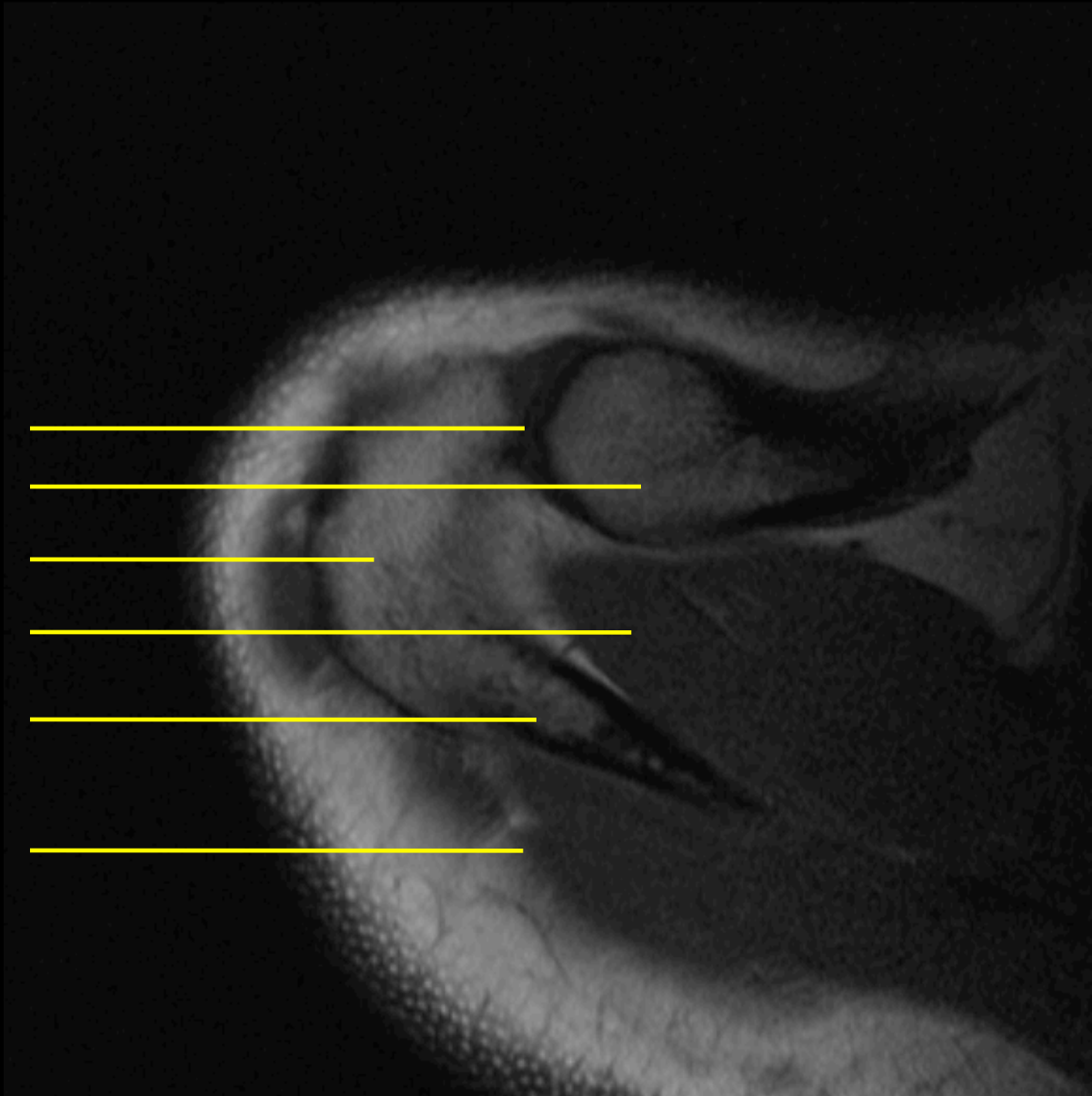

Músculo supraespinoso

Músculo deltoides

Espina de la escápula

Músculo infraespinoso

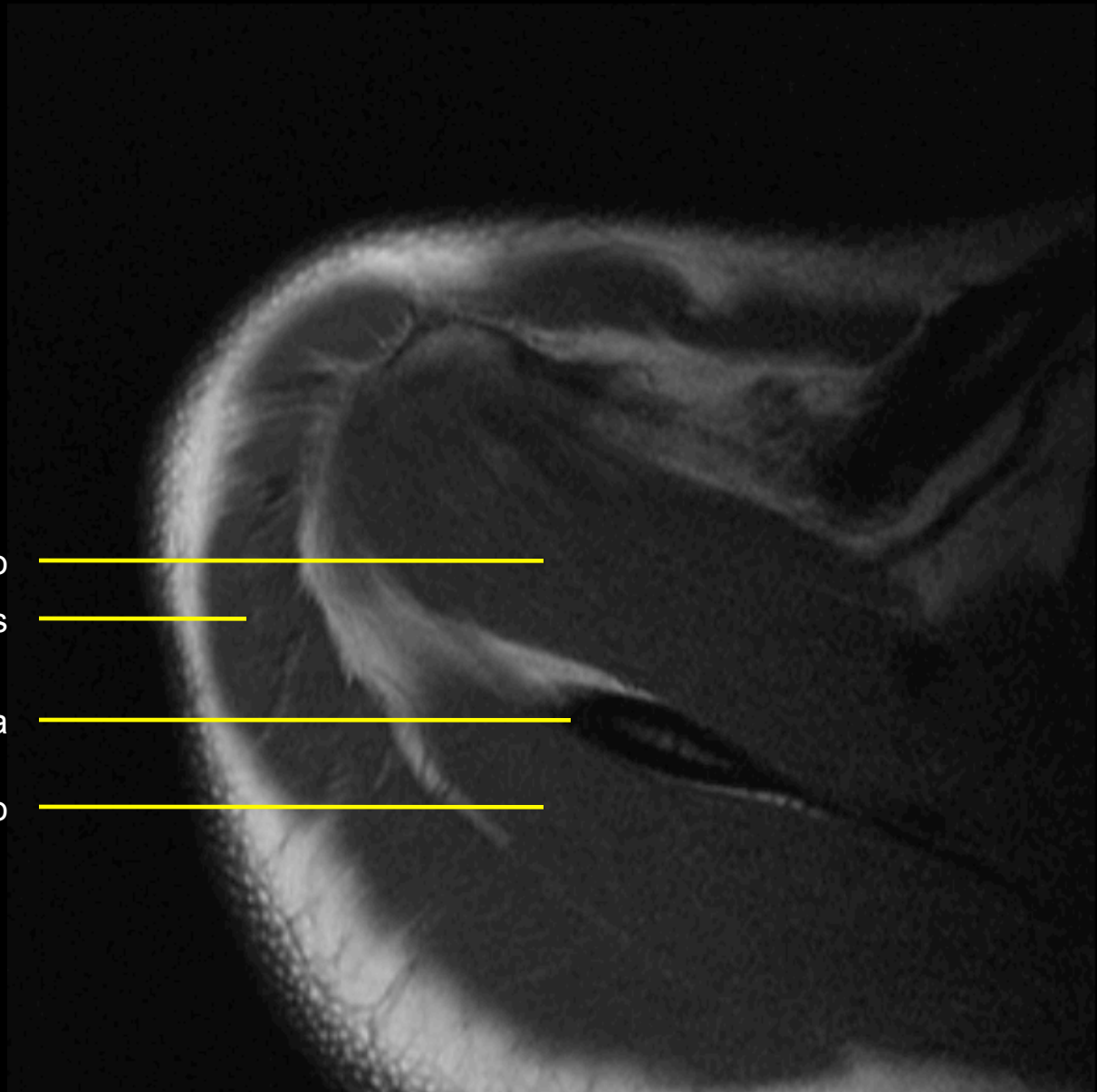

Proceso coracoides

Cabeza del húmero

Músculo deltoides

Músculo infraespinoso



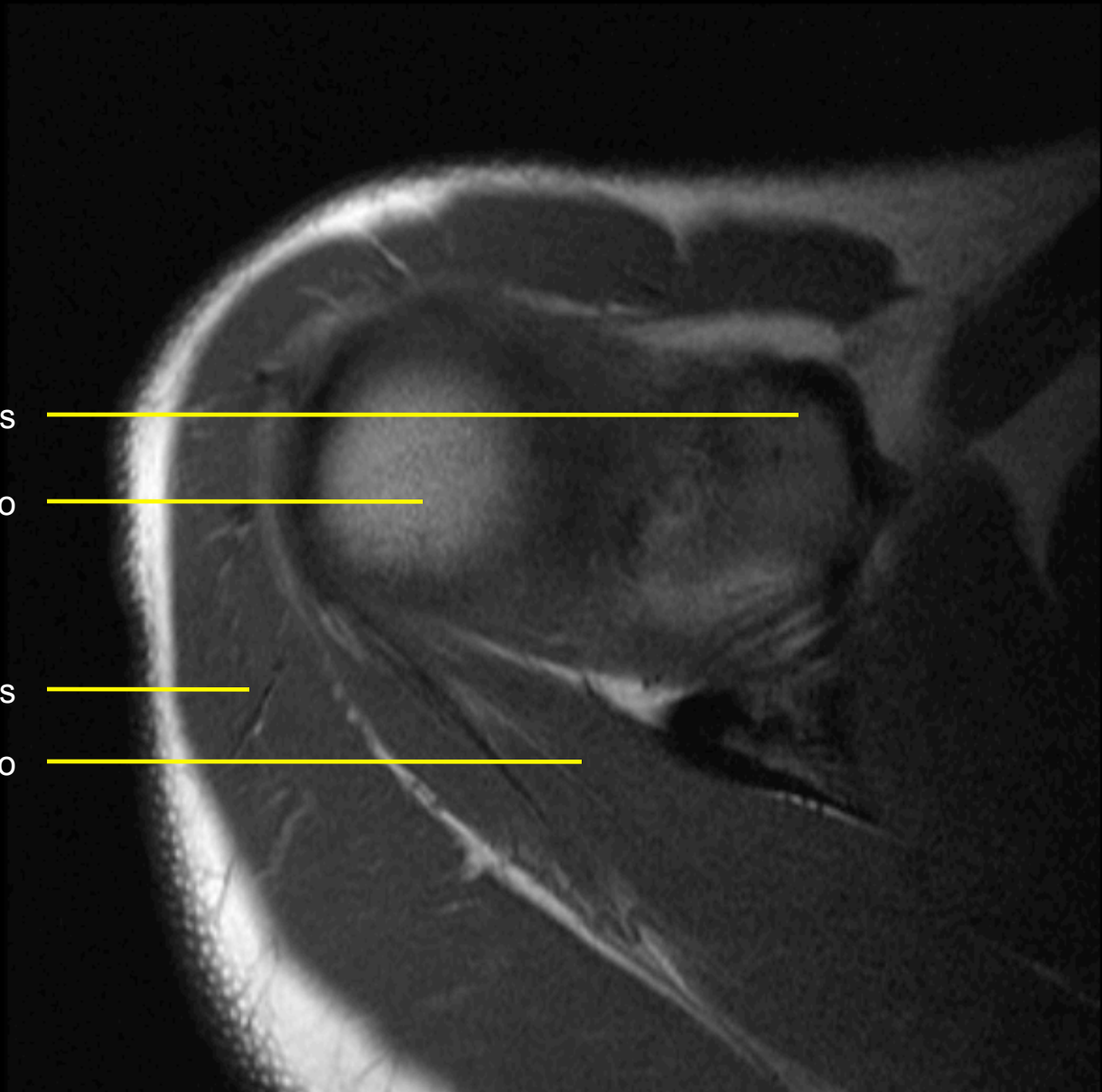

Tubérculo mayor del húmero

Proceso coracoides

Cabeza del húmero

Articulación glenohumeral

Cavidad glenoidea

Músculo subescapular

Escápula

Músculo deltoides

Músculo infraespinoso



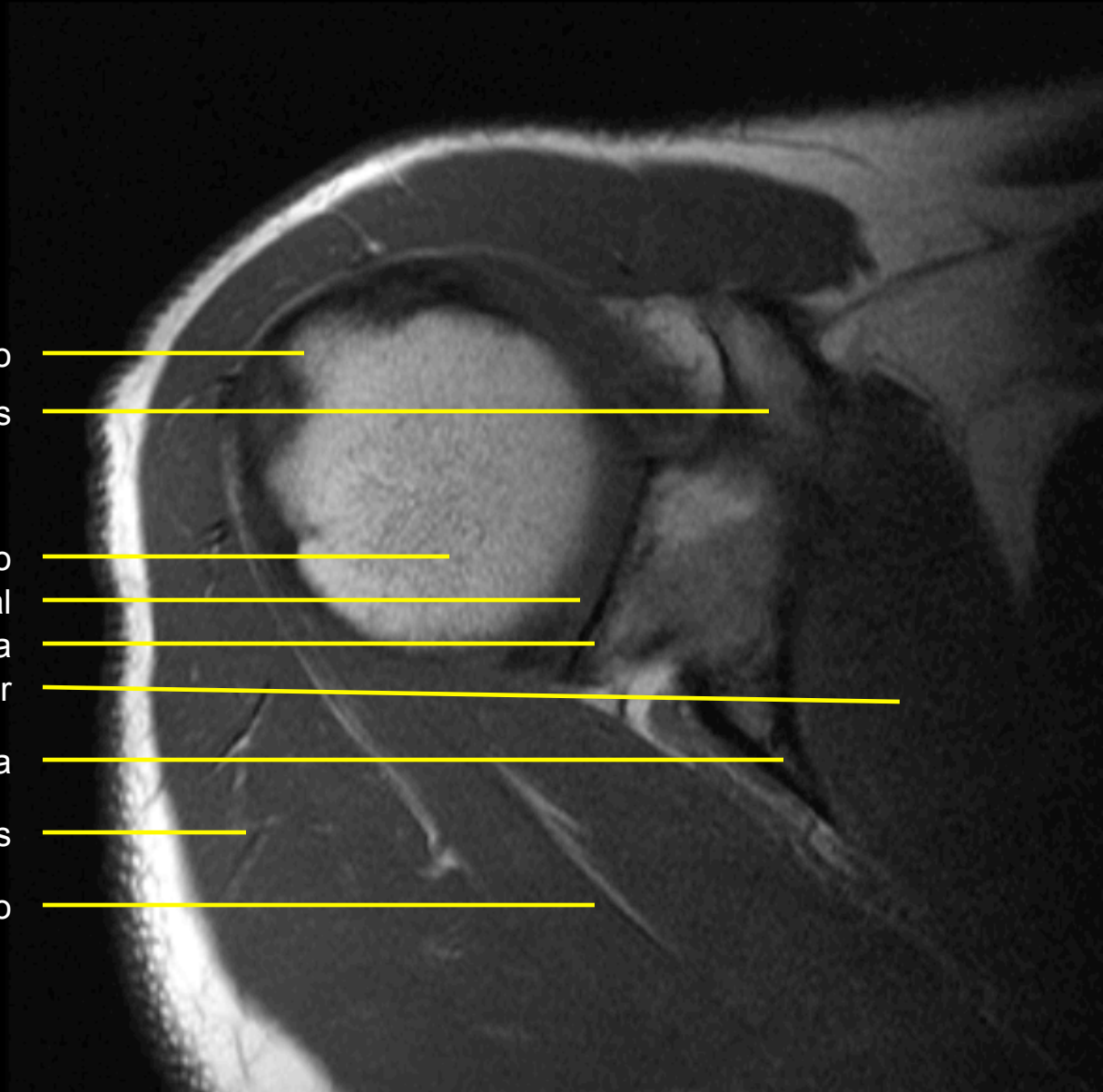

Proceso coracoides

Tubérculo mayor del húmero

Axila

Cabeza del húmero

Músculo subescapular

Articulación glenohumeral

Cavidad glenoidea

Labrum glenoideo

Escápula

Músculo deltoides

Músculo infraespinoso



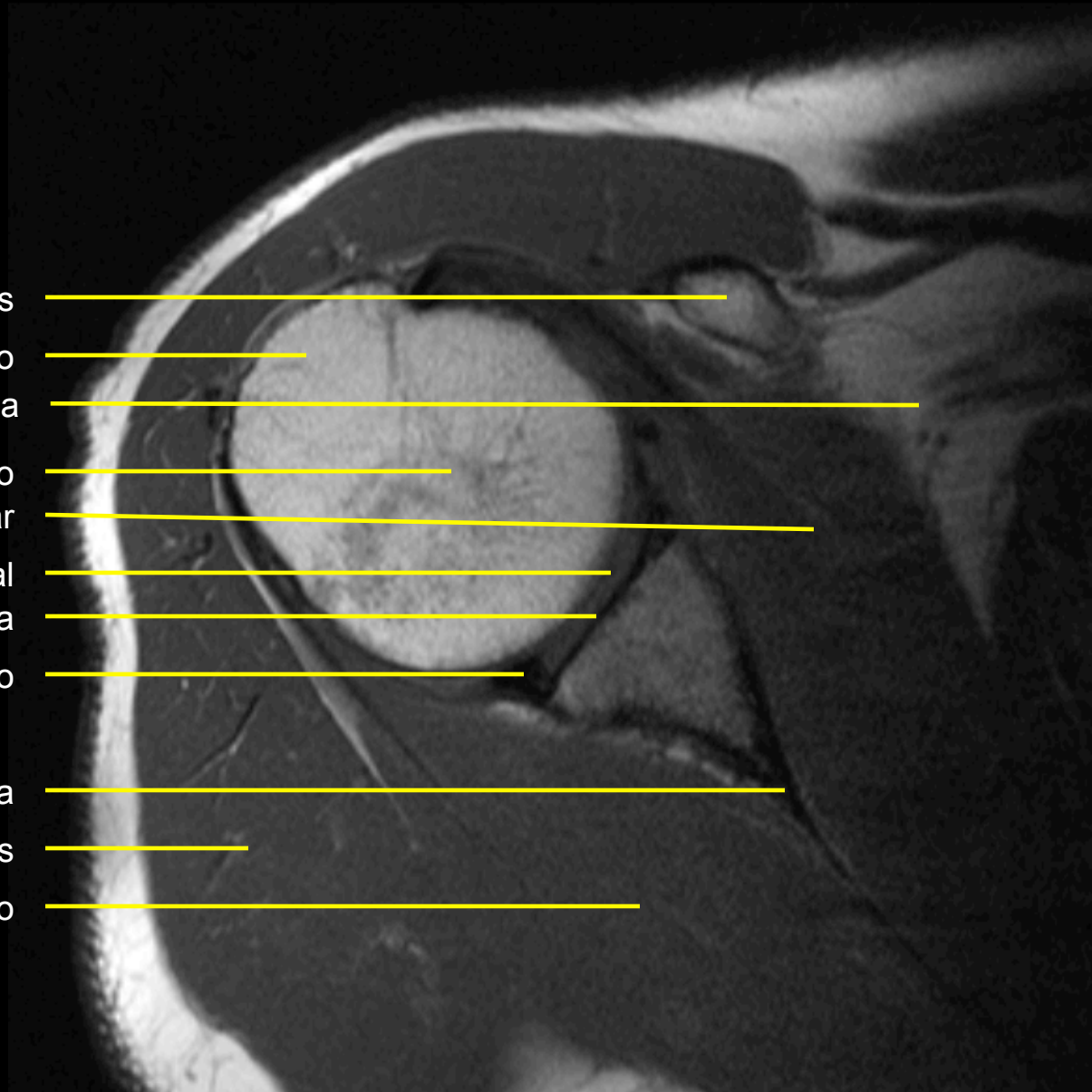

- 
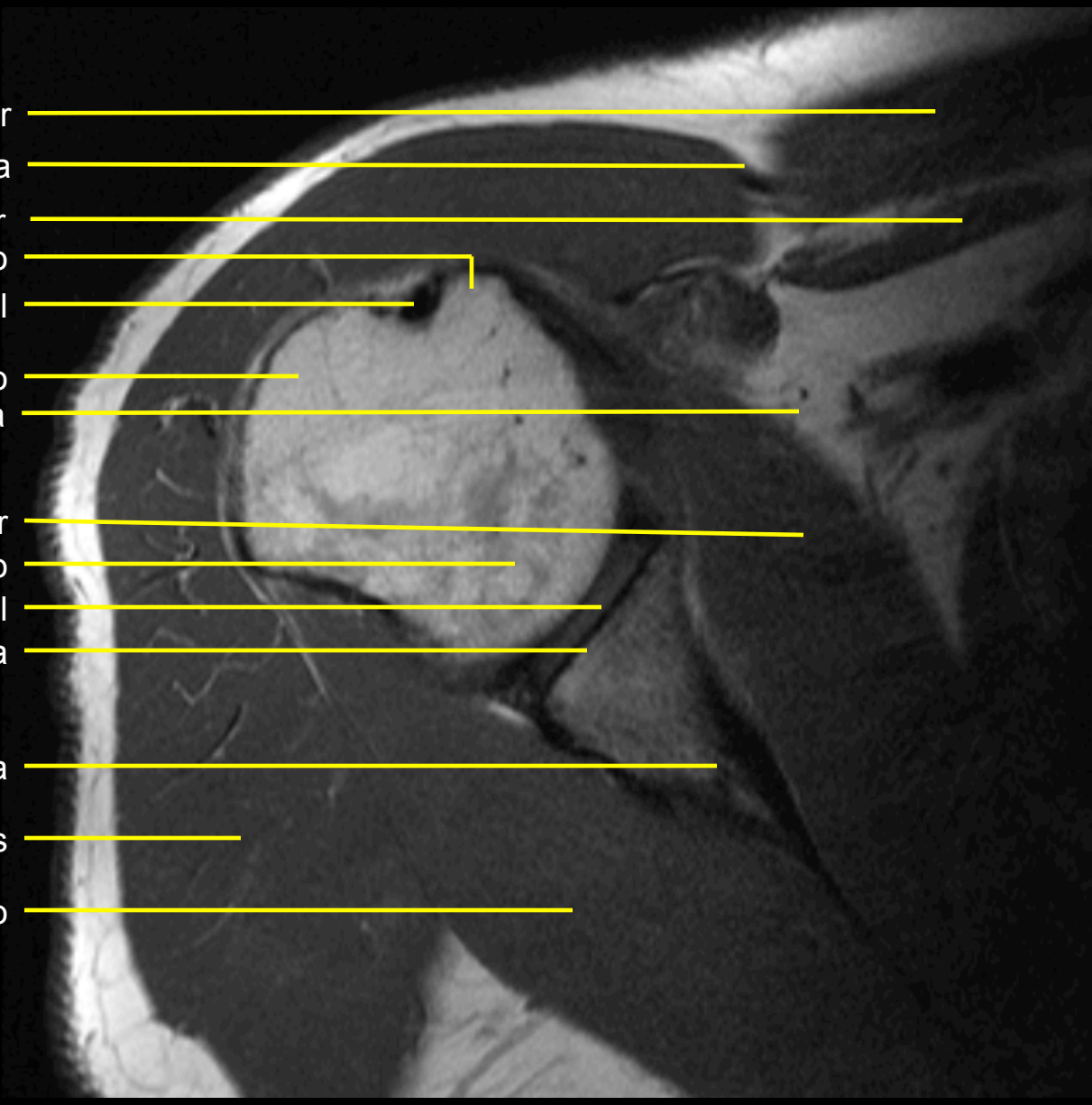

- Músculo pectoral mayor
- Vena cefálica
- Músculo pectoral menor
- Tubérculo menor del húmero
- Tendón cabeza larga del bíceps braquial
- Tubérculo mayor del húmero
- Axila
- Músculo subescapular
- Cabeza del húmero
- Articulación glenohumeral
- Cavidad glenoidea
- Escápula
- Músculo deltoides
- Músculo infraespinoso
- This is a grayscale MRI scan of a human shoulder joint in a sagittal view. The image shows the humeral head, the glenoid cavity of the scapula, and the surrounding soft tissue structures. Yellow lines connect text labels on the left to specific anatomical features in the image. The labels include muscles (Músculo pectoral mayor, Músculo pectoral menor, Músculo subescapular, Músculo deltoides, Músculo infraespinoso), bones (Cabeza del húmero, Escápula), and other structures (Vena cefálica, Tubérculo menor/mayor del húmero, Tendón cabeza larga del bíceps braquial, Articulación glenohumeral, Cavidad glenoidea, Axila).

Músculo pectoral mayor

Vena cefálica

Músculo pectoral menor

Tendón cabeza larga del bíceps braquial

Músculo coracobraquial

Axila

Músculo subescapular

Músculo deltoides

Tríceps braquial

Escápula



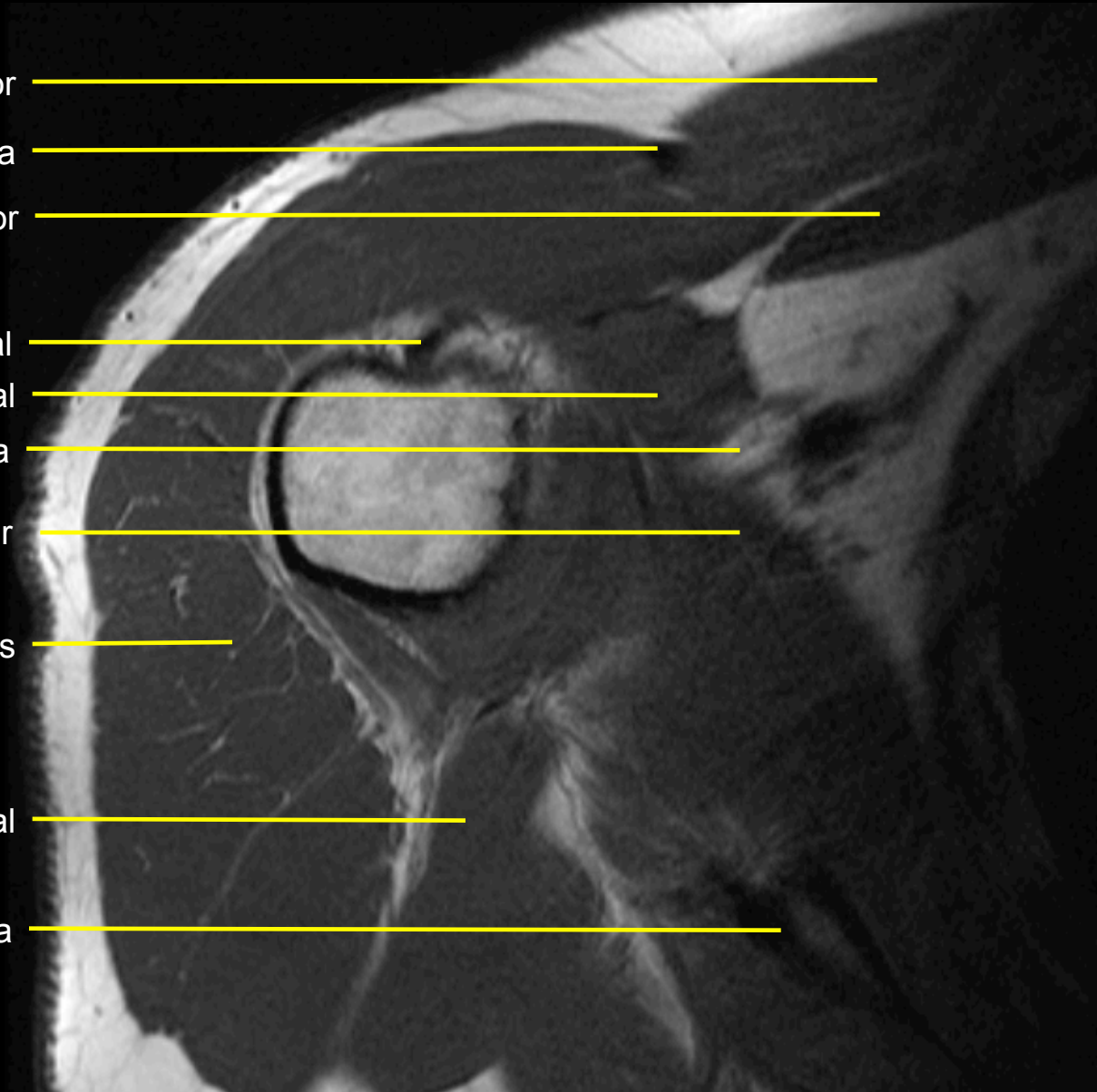

Músculo pectoral mayor

Vena cefálica

Músculo pectoral menor

Tendón cabeza larga del bíceps braquial

Músculo coracobraquial

Húmero
Axila

Músculo deltoides

Nervio radial

Tríceps braquial



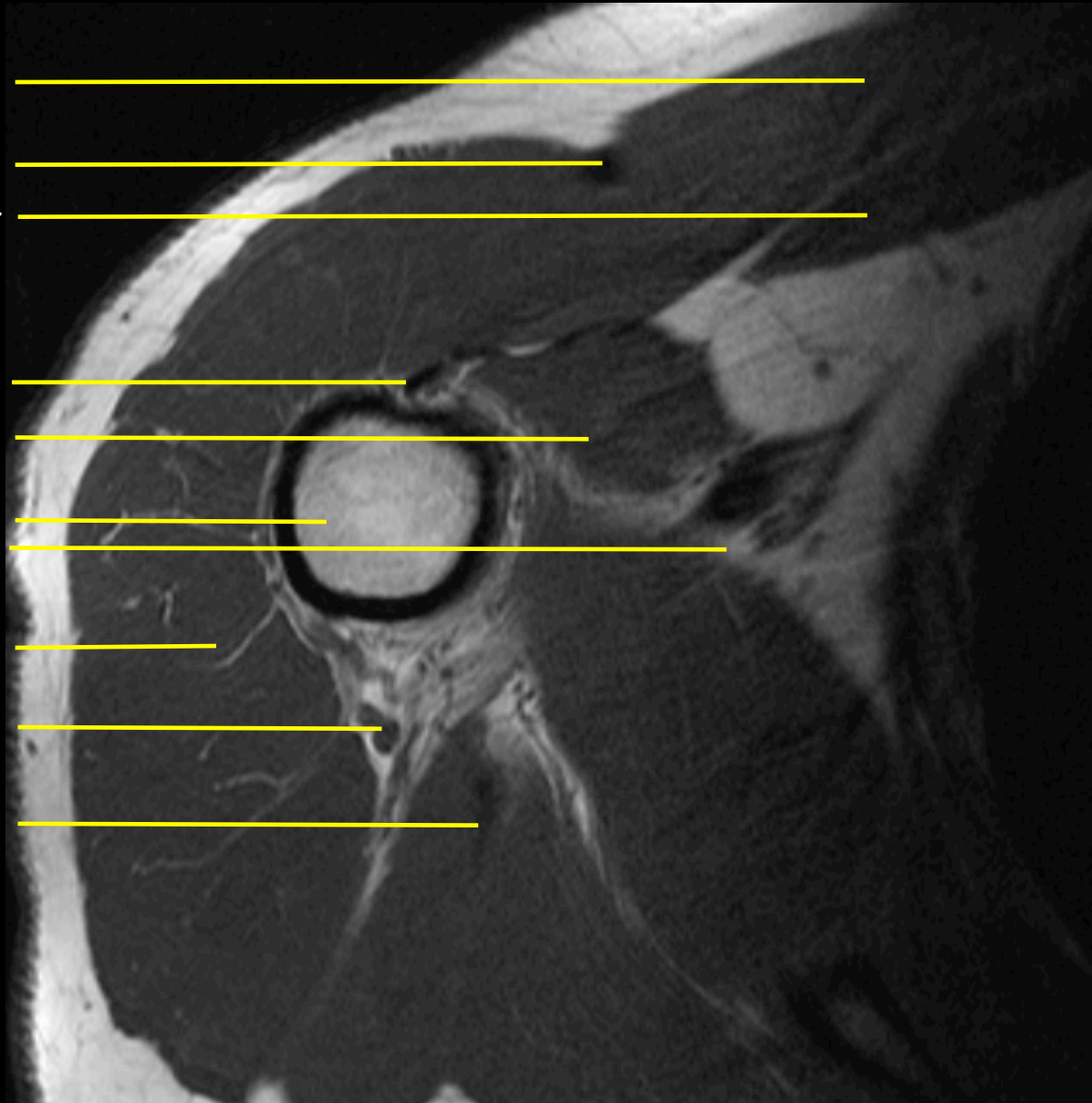

Músculo pectoral mayor

Vena cefálica

Músculo pectoral menor

Axila

Tendón cabeza larga del bíceps braquial

Músculo coracobraquial

Húmero

Músculo deltoides

Nervio radial

Tríceps braquial

