

CAPÍTULO DE SISTEMA NERVIOSO. GALERÍA DE IMÁGENES.

TRONCO ENCEFÁLICO

**Prof. Dr. Reinaldo Soto N.
A.A. Sr. Gerardo Aguilar Z.**

TRONCO ENCEFÁLICO

- [Fig. 1:](#) Visión anterior del tronco encefálico: Médula oblonga o bulbo
- [Fig. 2:](#) Visión anterolateral del tronco encefálico
- [Fig. 3:](#) Visión anterior del tronco encefálico: Puente
- [Fig. 4:](#) Visión anterior del tronco encefálico: Mesencéfalo
- [Fig. 5:](#) Corte sagital mediano de tronco encefálico
- [Fig. 6:](#) Visión posterior del tronco encefálico: Partes
- [Fig. 7:](#) Visión posterior del tronco encefálico: Bulbo y pedúnculos cerebelares
- [Fig. 8:](#) Fosa romboidea
- [Fig. 9:](#) Visión posterior tronco encefálico: Mesencéfalo
- [Fig. 10:](#) Visión anterior del tronco encefálico: Origen aparente de nervios craneales

TRONCO ENCEFÁLICO

- [Fig. 11:](#) Visión posterior del tronco encefálico: Origen aparente nervio troclear
- [Fig. 12:](#) Corte sagital de cabeza: Cerebelo in situ
- [Fig. 13:](#) Visión posterosuperior del cerebelo
- [Fig. 14:](#) Visión anterior del cerebelo y del tronco encefálico
- [Fig. 15:](#) Corte sagital de cerebelo: Algunos lobulillos del vermis
- [Fig. 16:](#) Corte sagital de hemisferio cerebelar teñido con Mulligan
-





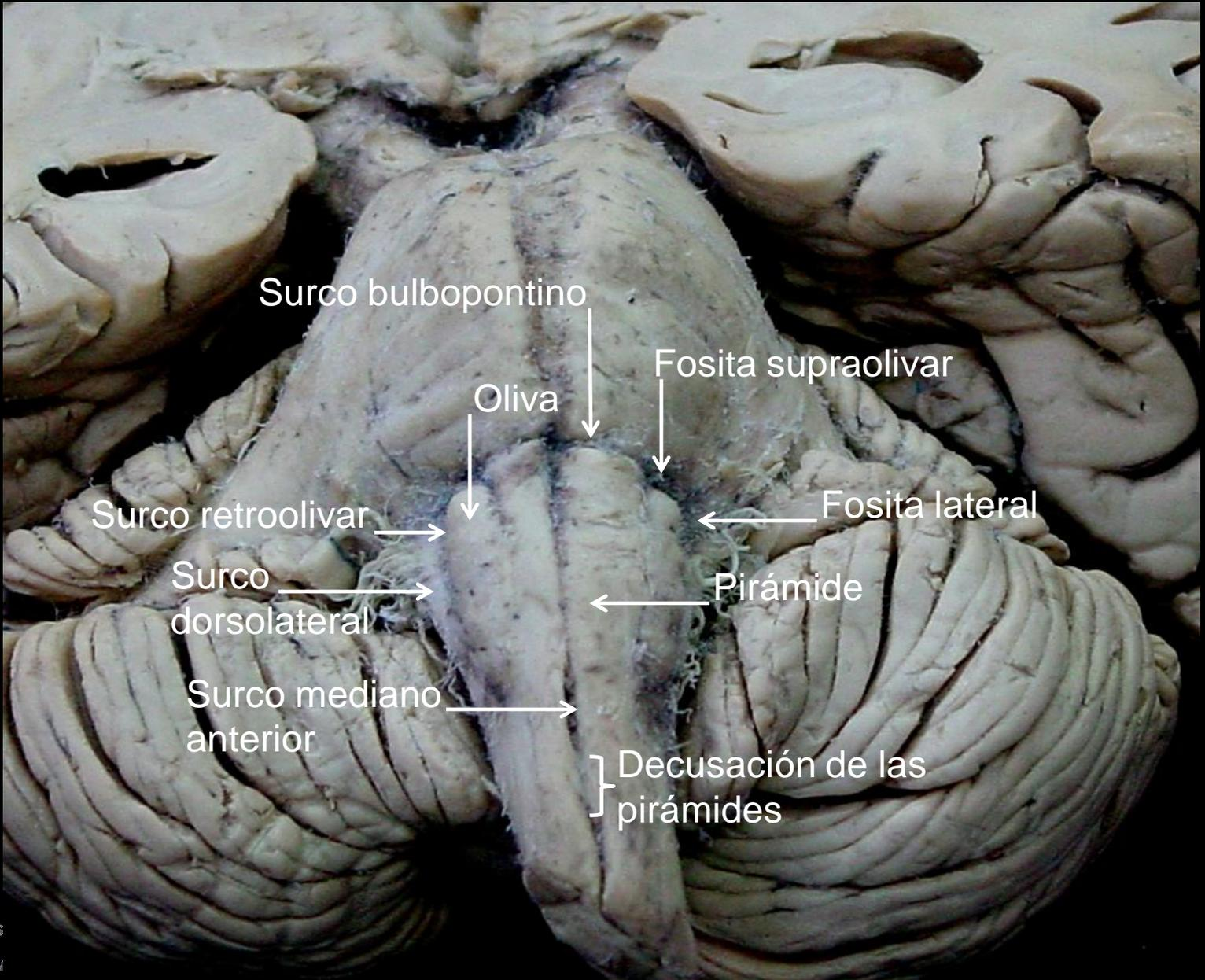

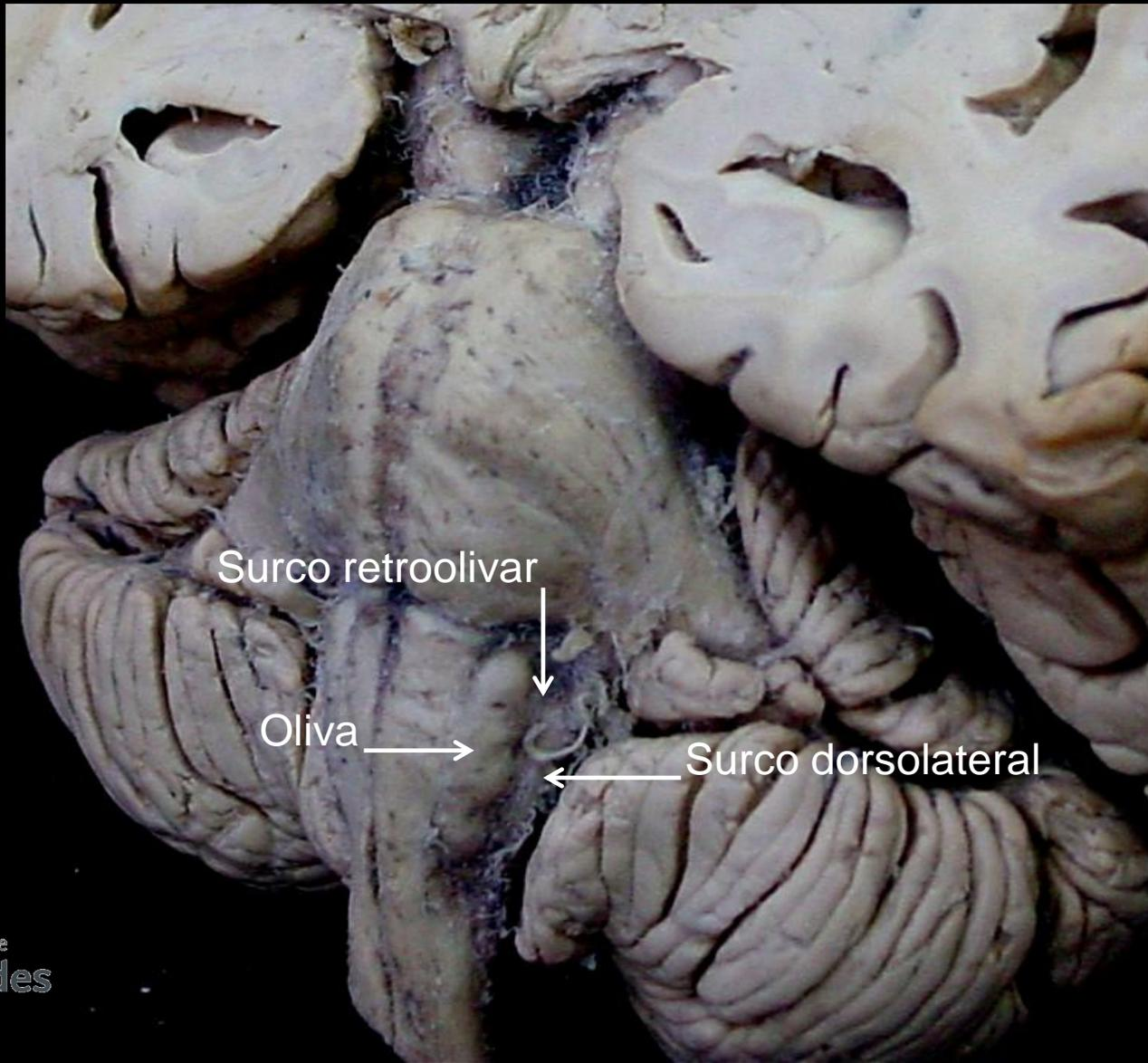

Surco retroolivario

Oliva

Surco dorsolateral



Universidad de
los Andes

Visión anterolateral del tronco encefálico





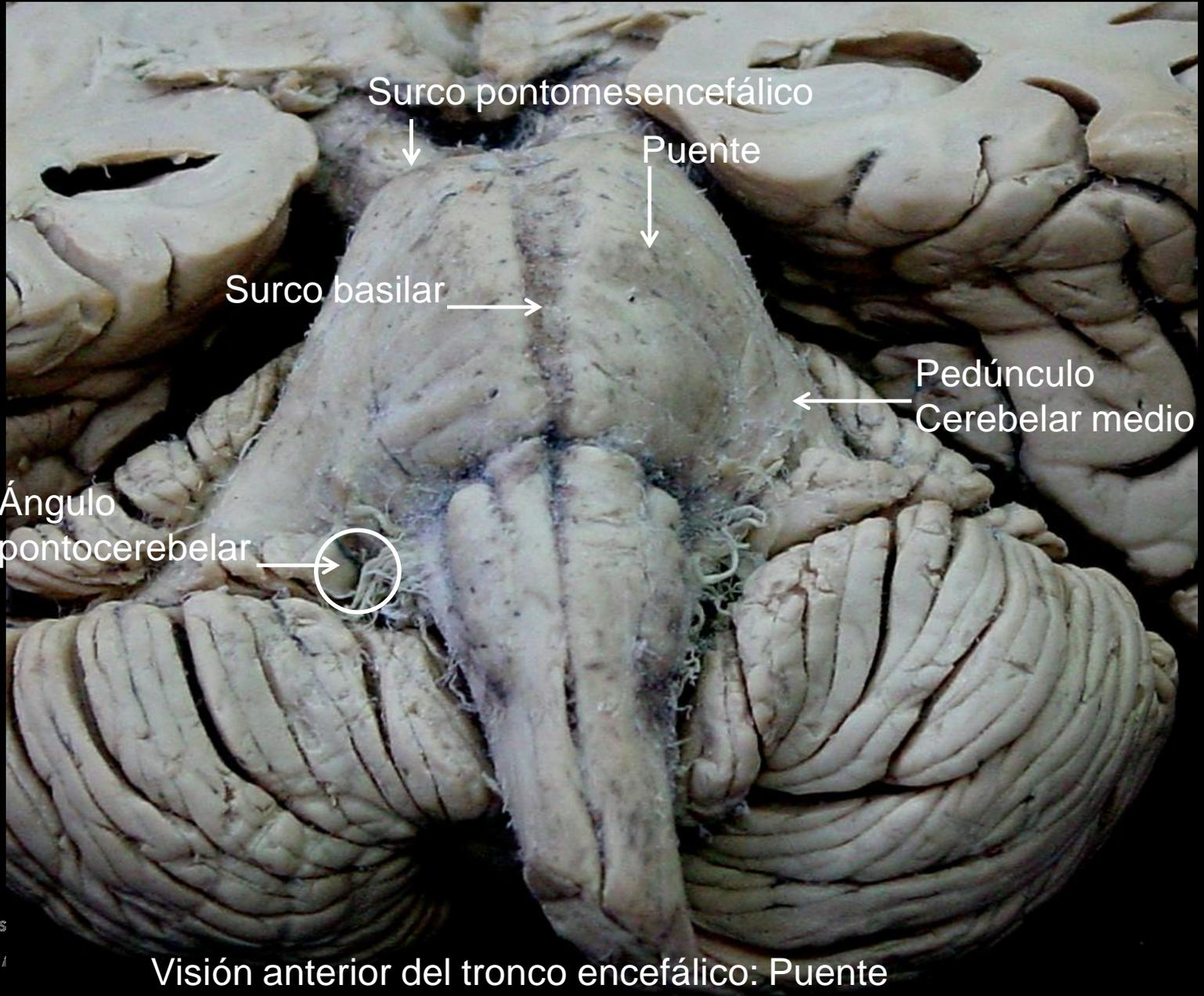

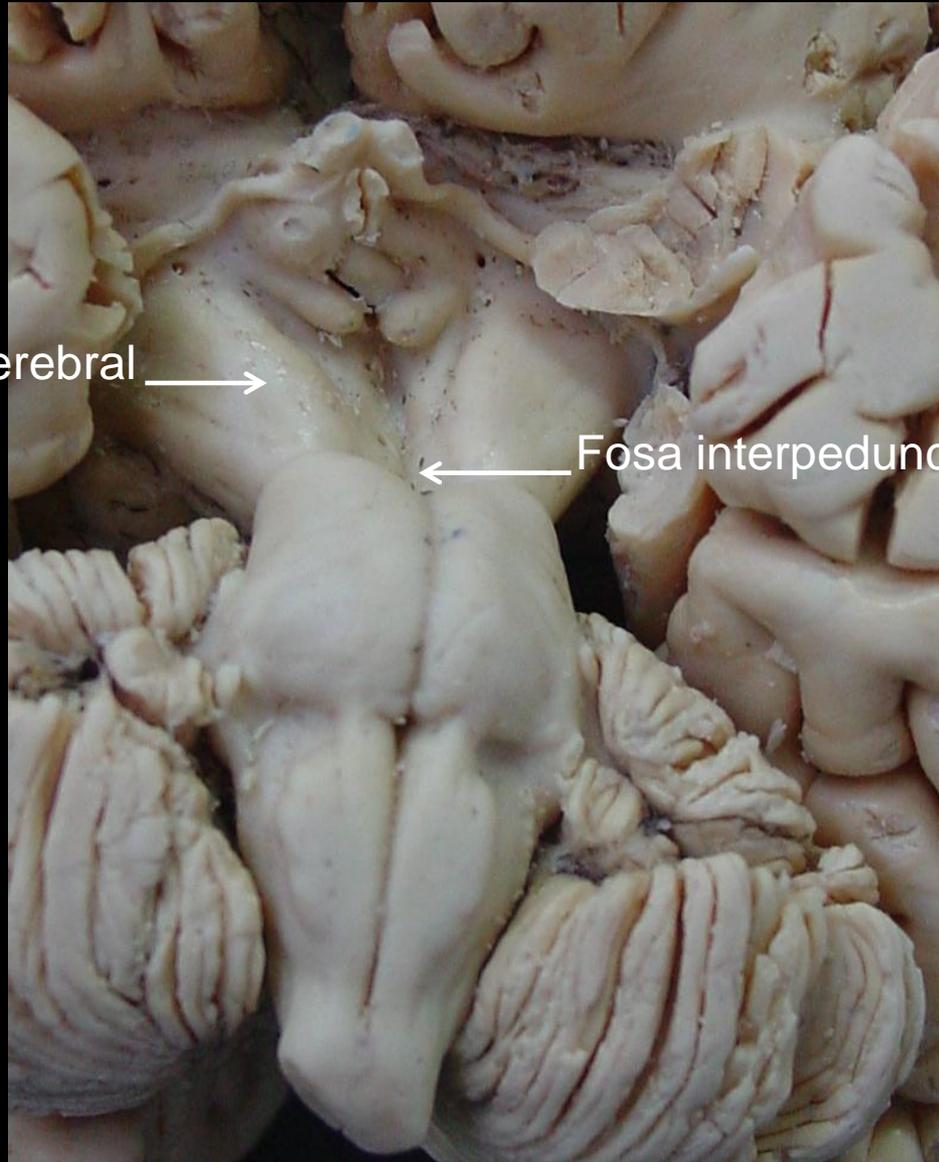

Pedúnculo cerebral →

← Fosa interpeduncular

Visión anterior del tronco encefálico: Mesencéfalo

Universidad de los Andes



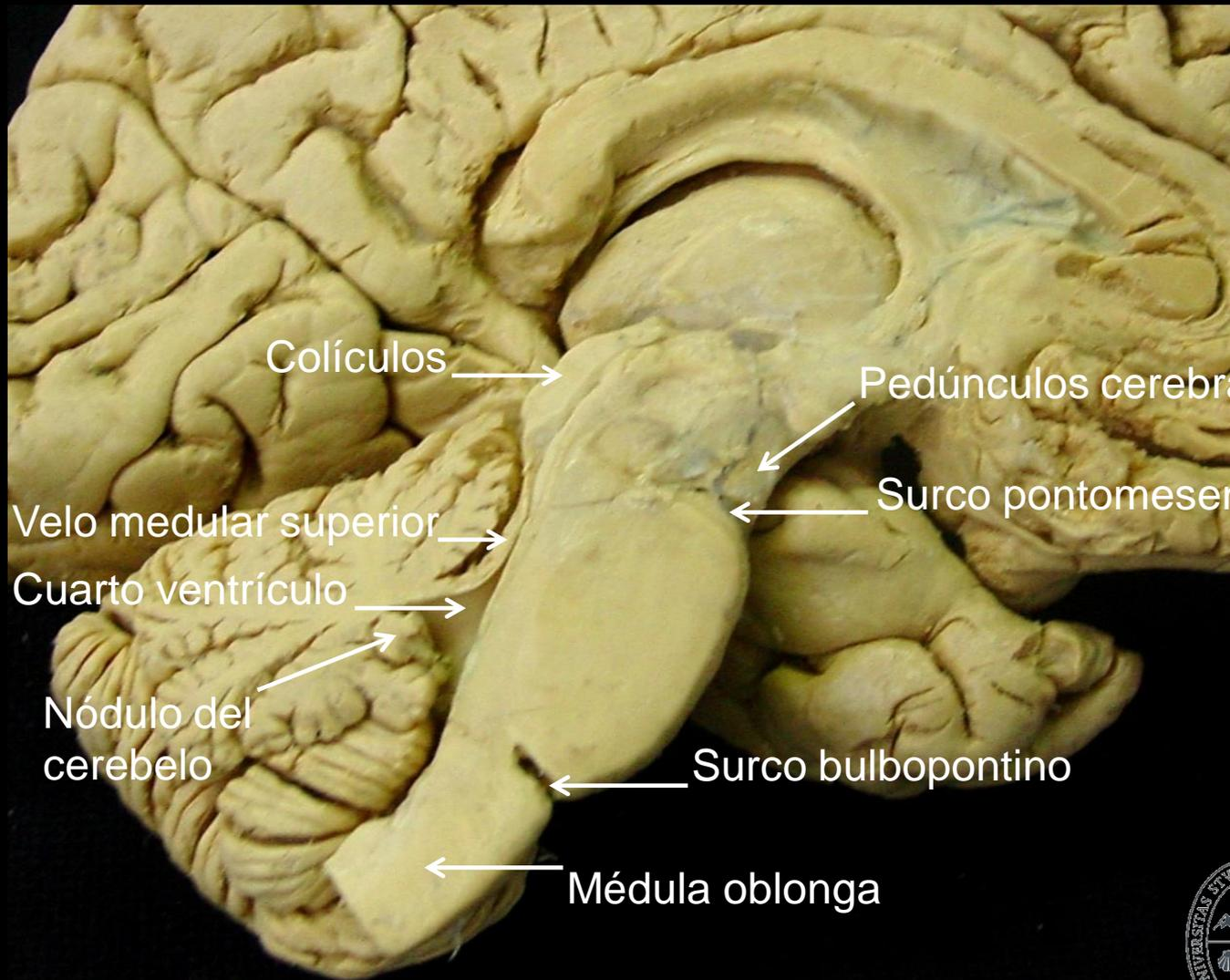

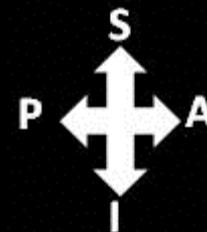

Corte sagital mediano de tronco encefálico





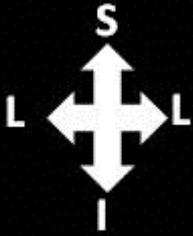

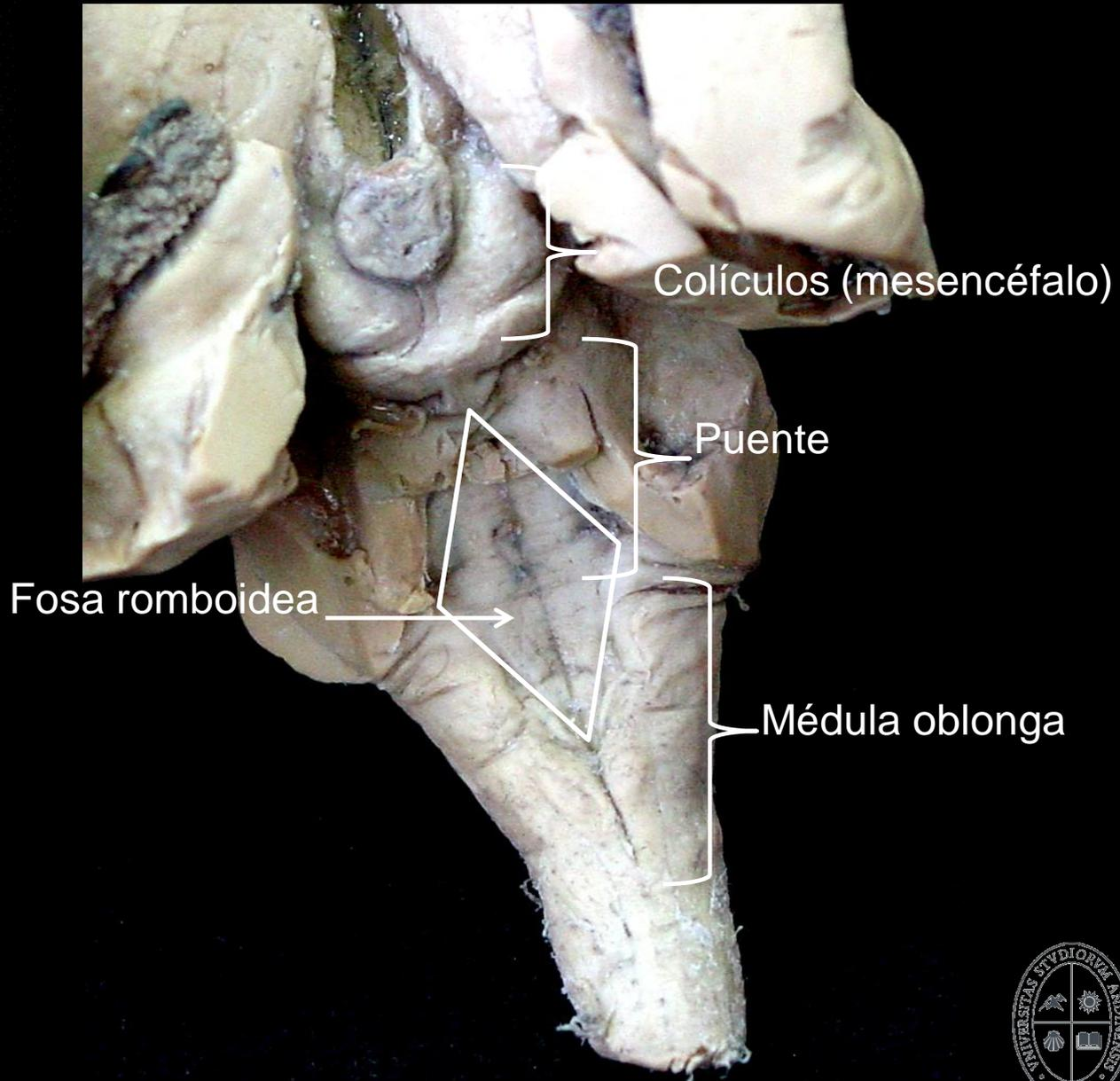

Universidad de
los Andes

Visión posterior del tronco encefálico: Partes



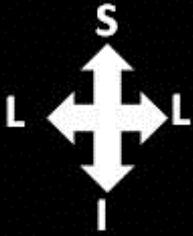

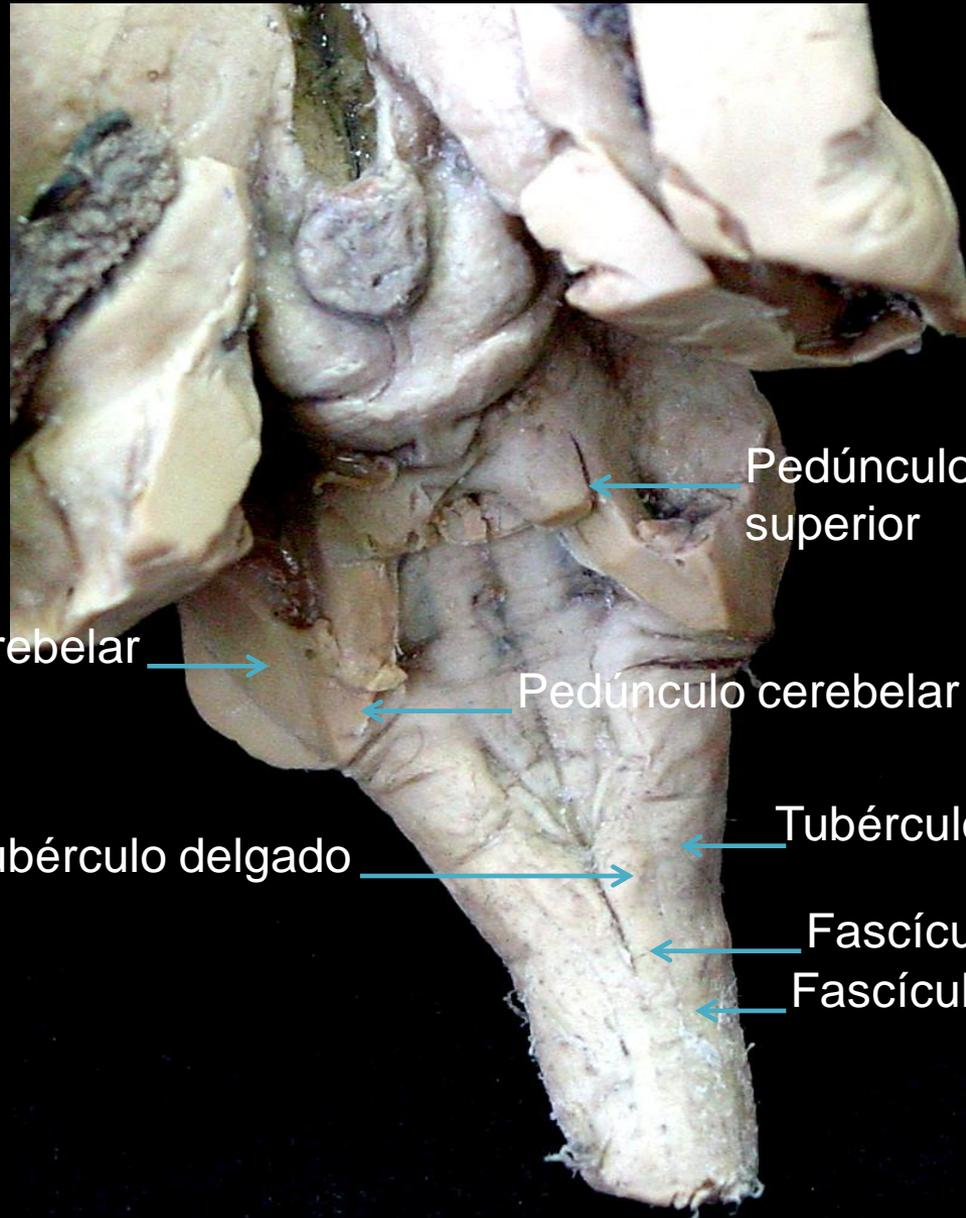

Pedúnculo cerebelar superior

Pedúnculo cerebelar medio

Pedúnculo cerebelar inferior

Tubérculo delgado

Tubérculo cuneiforme

Fascículo delgado

Fascículo cuneiforme



Universidad de los Andes

Visión posterior del tronco encefálico: Bulbo y pedúnculos cerebelares



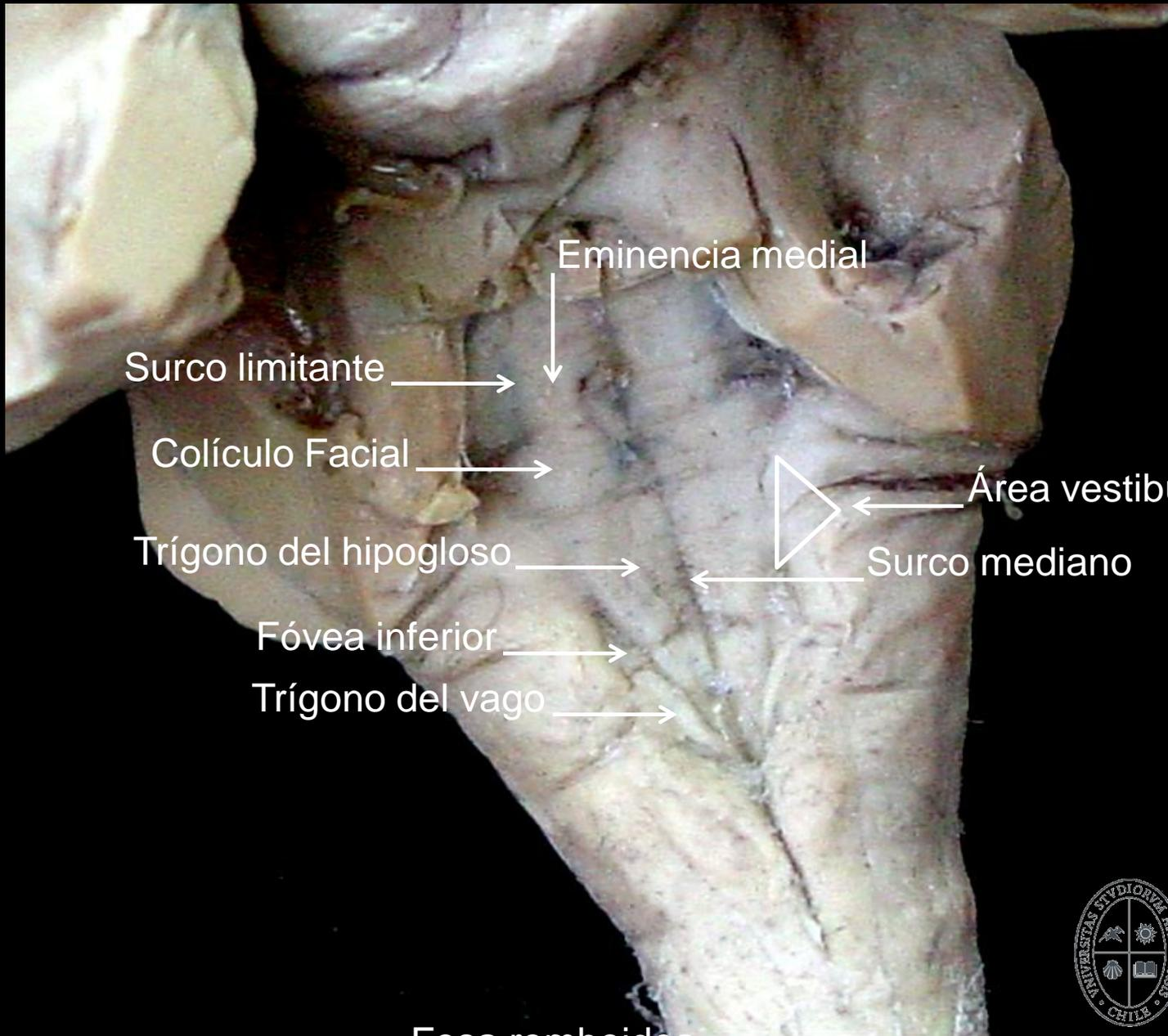

Eminencia medial

Surco limitante

Colículo Facial

Trígono del hipogloso

Fóvea inferior

Trígono del vago

Área vestibular

Surco mediano

Fosa romboidea

Universidad de los Andes



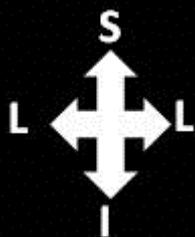

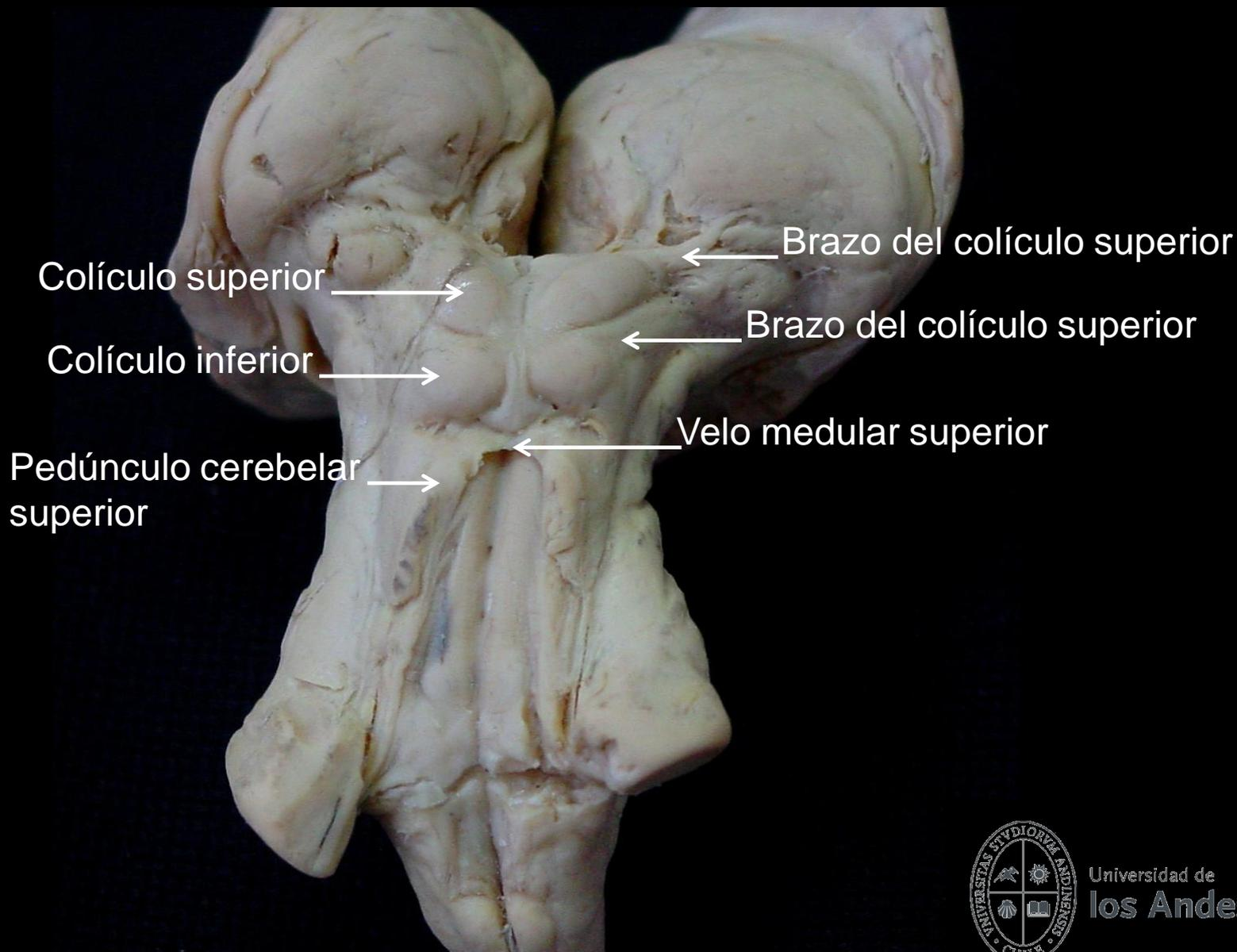

Visión posterior tronco encefálico: Mesencéfalo





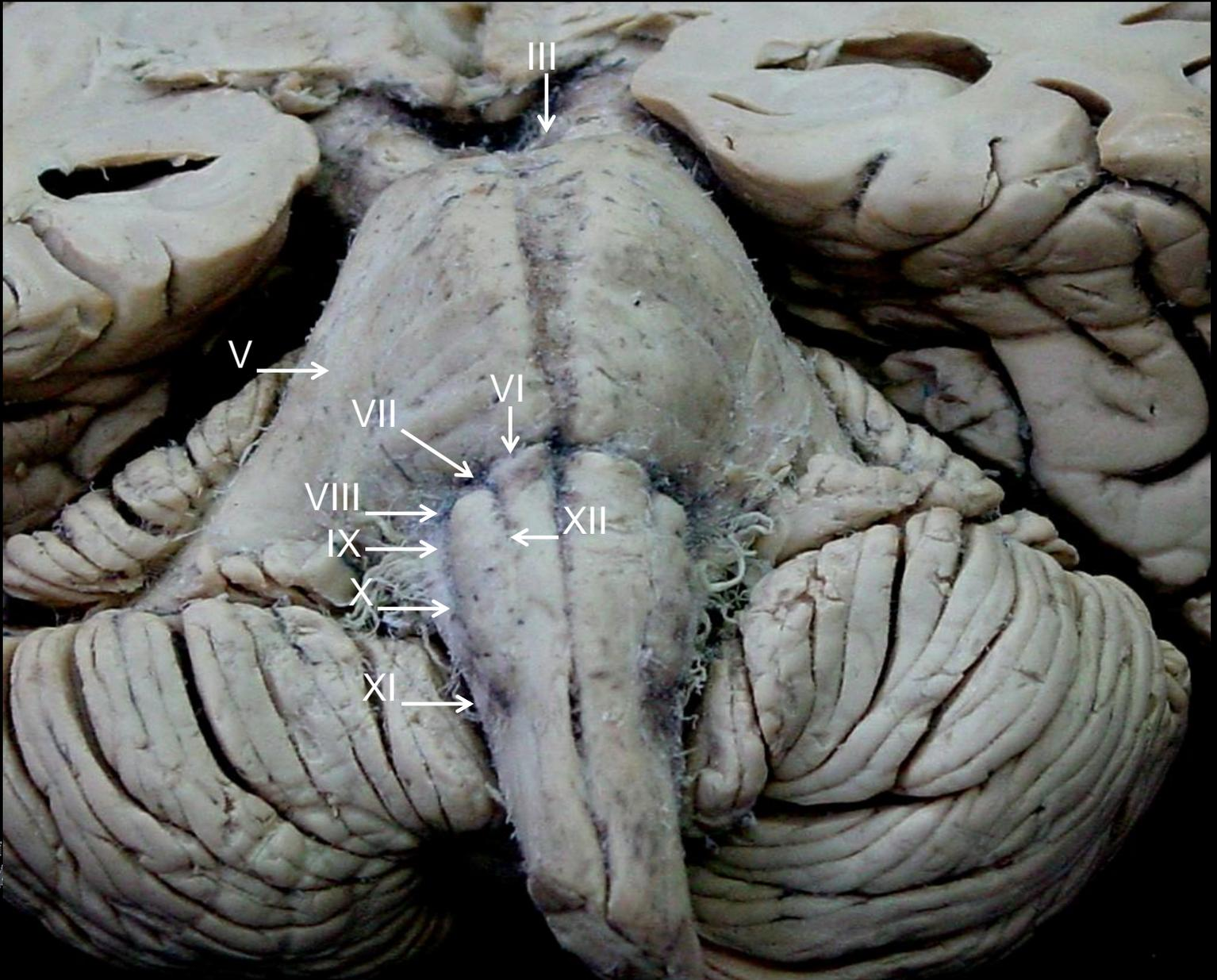

Universi
los

Visión anterior del tronco encefálico: Origen aparente de nervios craneales



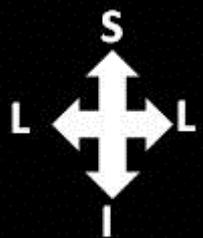

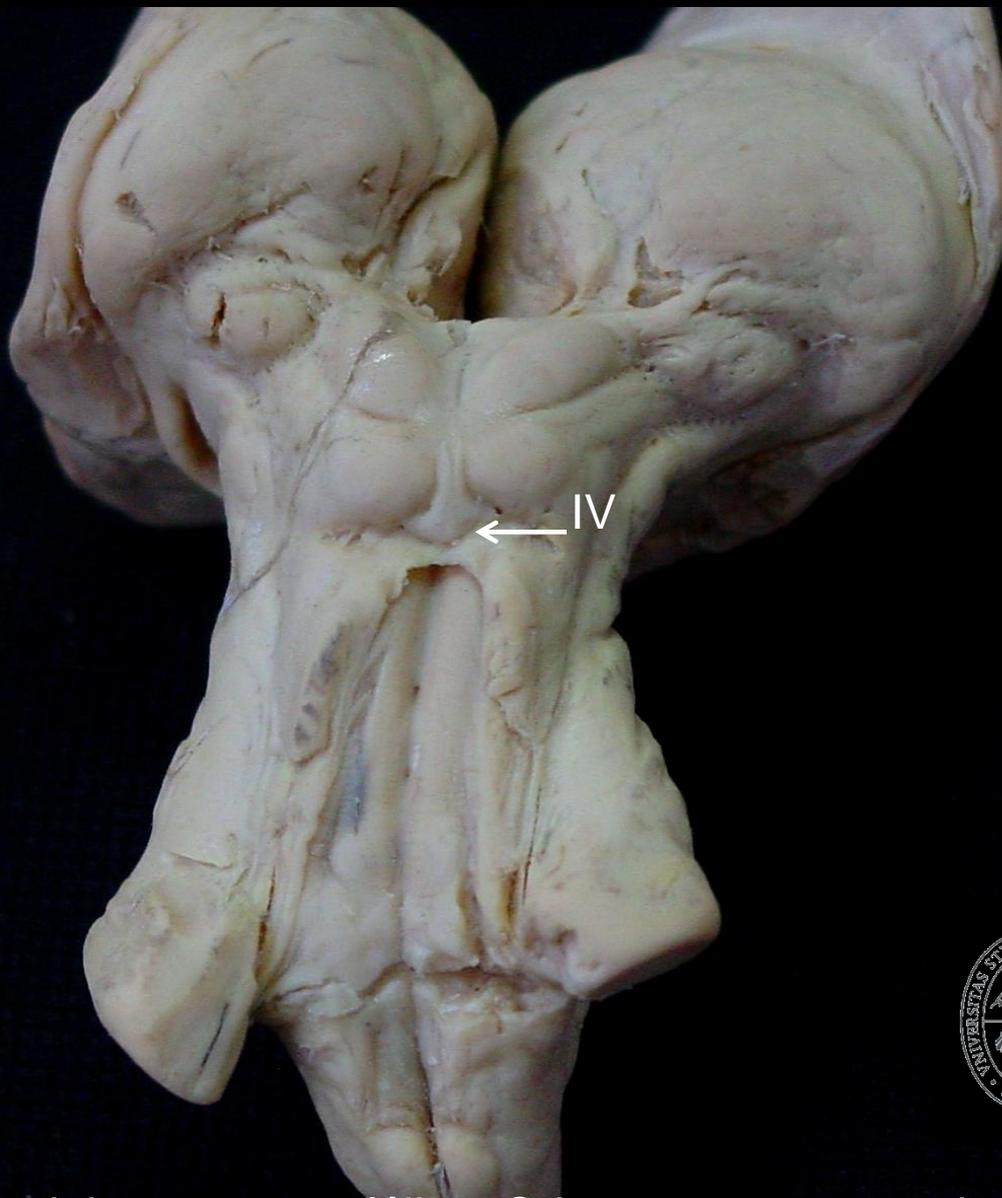

Universidad de
los Andes

Visión posterior del tronco encefálico: Origen aparente nervio troclear



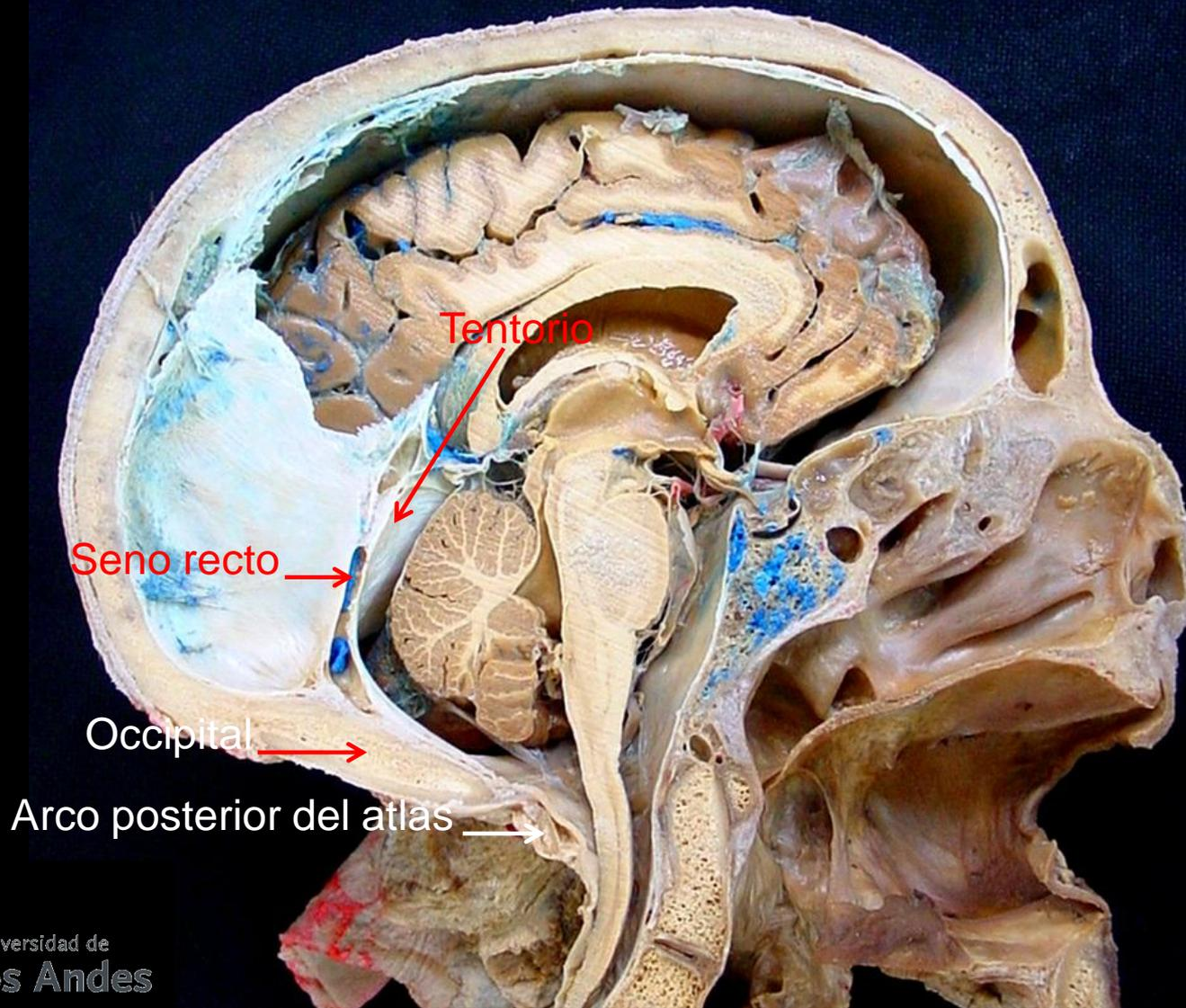

Universidad de
los Andes

Corte sagital de cabeza: Cerebelo in situ



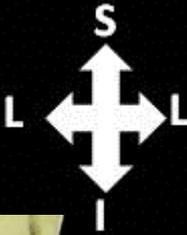

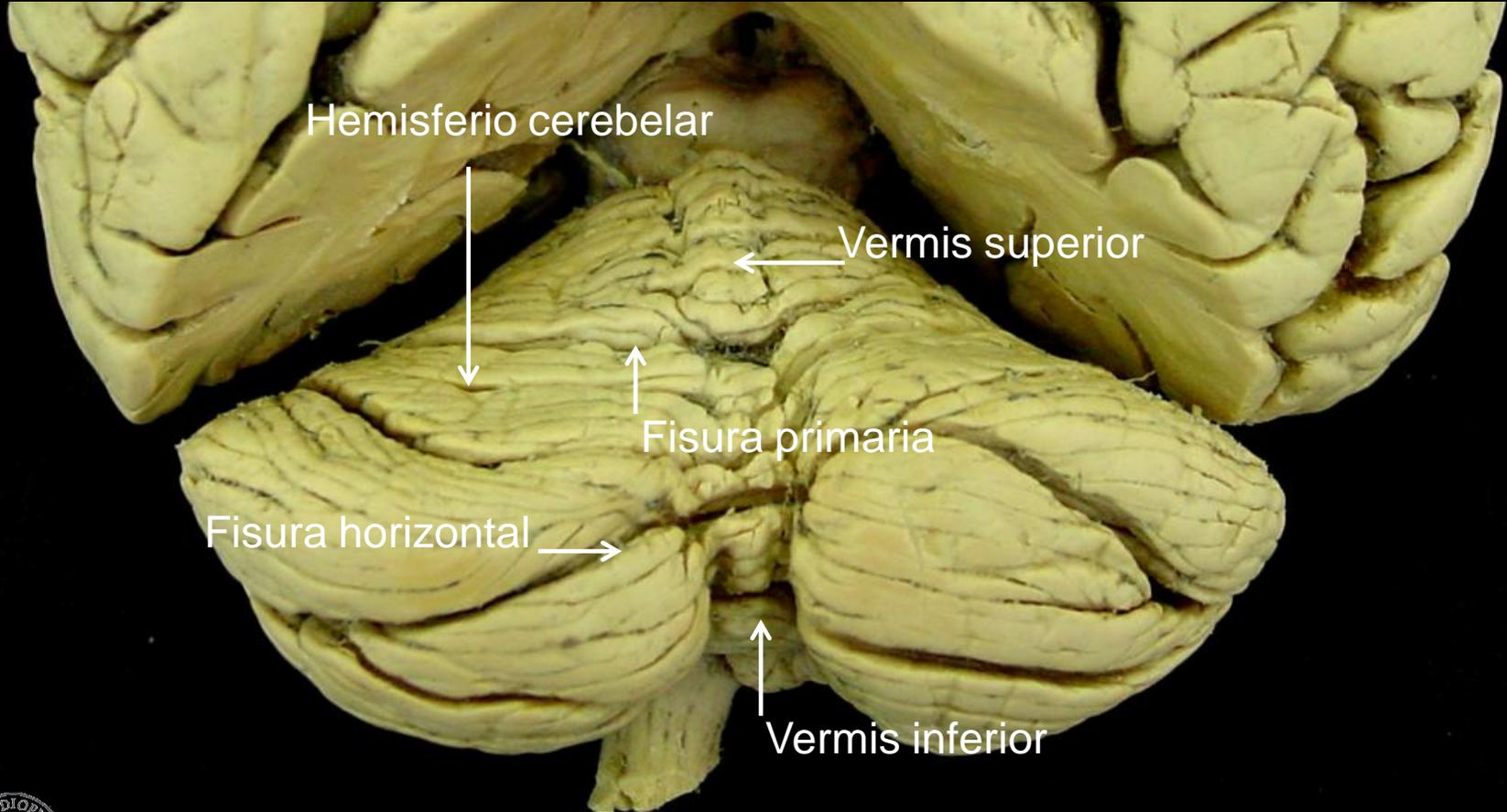

Universidad de
los Andes

Visión posterosuperior del cerebelo



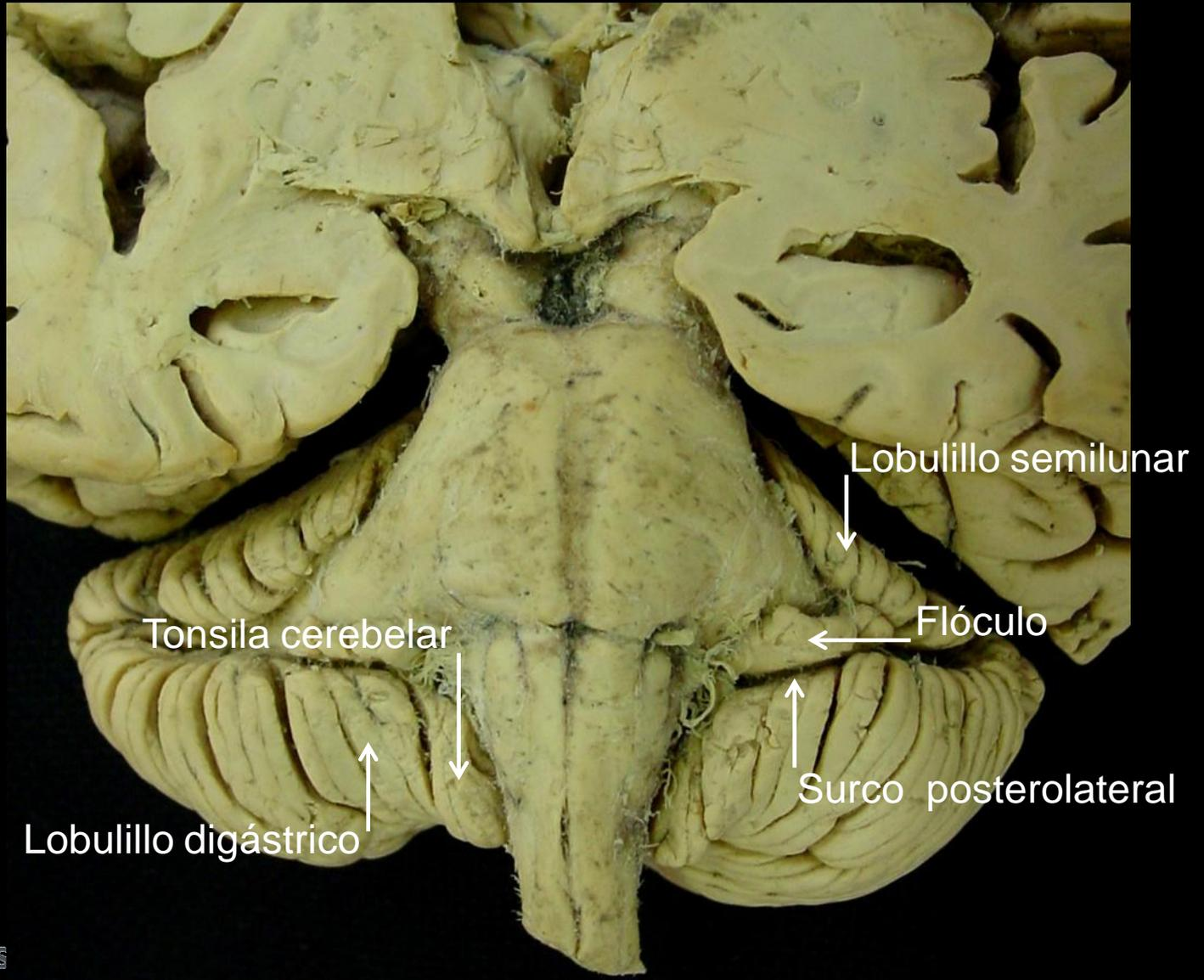

Universidad de
los Andes

Visión anterior del cerebelo y del tronco encefálico

Culmen
Declive
Pirámide
Lobulillo central
Língula
Velo medular superior
Nódulo
Úvula
Puente
Médula oblonga



Universidad de
los Andes

Corte sagital de cerebelo: Algunos lobulillos del vermis



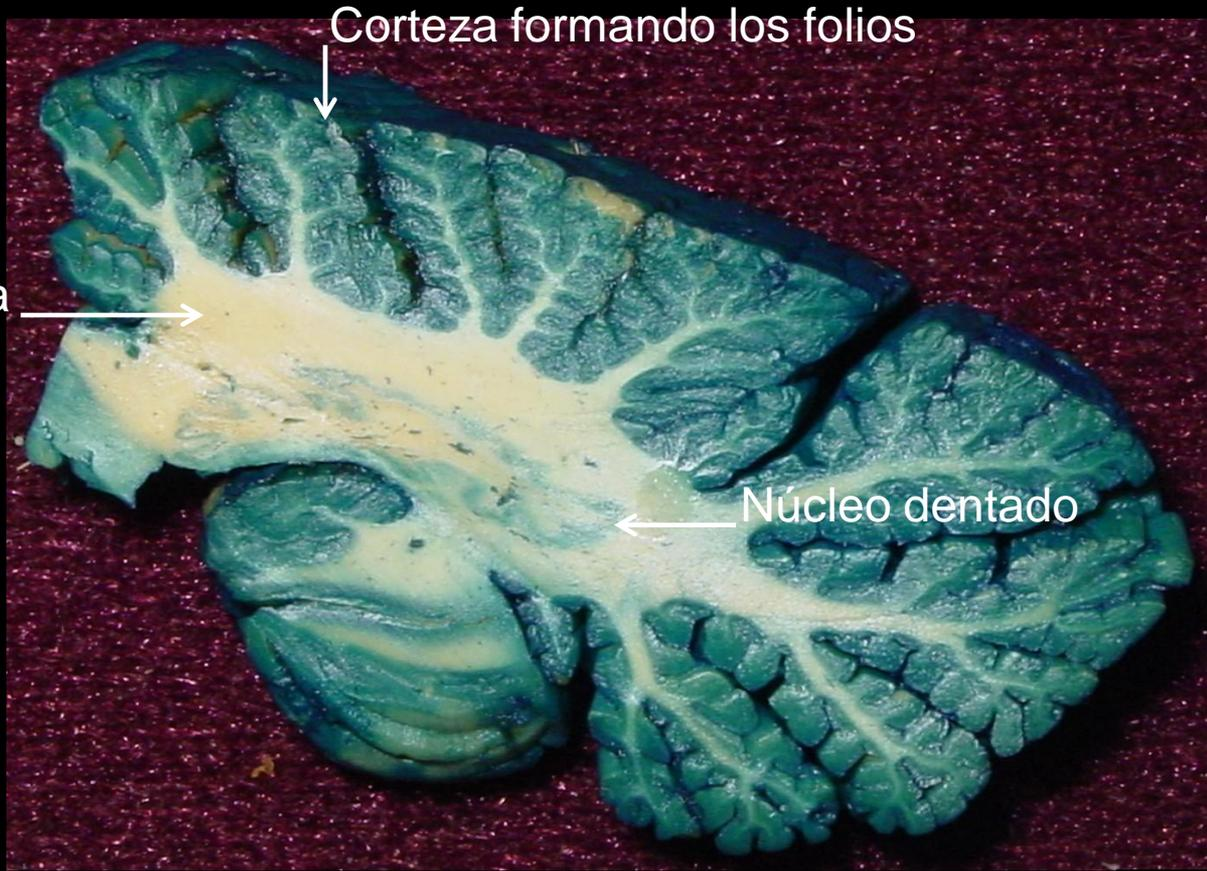

Corte sagital de hemisferio cerebelar teñido con Mulligan

